



Revista de la Sociedad Española de Nefrología

www.revistanefrologia.com

Revisión

Actualización en síndrome hemolítico urémico atípico: diagnóstico y tratamiento. Documento de consenso

Josep M. Campistol^{a,*}, Manuel Arias^b, Gema Ariceta^c, Miguel Blasco^a, Laura Espinosa^d, Mario Espinosa^e, Josep M. Grinyó^f, Manuel Macía^g, Santiago Mendizábal^h, Manuel Pragaⁱ, Elena Román^h, Roser Torra^j, Francisco Valdés^k, Ramón Vilalta^c y Santiago Rodríguez de Córdoba^l

^a Servicio de Nefrología, Hospital Clínic, Barcelona, España

^b Servicio de Nefrología, Hospital Universitario Marqués de Valdecilla, Santander, España

^c Servicio de Nefrología Pediátrica, Hospital Universitari Materno-Infantil Vall d'Hebrón, Universidad Autónoma de Barcelona, Barcelona, España

^d Servicio de Nefrología Pediátrica, Hospital La Paz, Madrid, España

^e Servicio de Nefrología, Hospital Universitario Reina Sofía, Córdoba, España

^f Servicio de Nefrología, Hospital Universitari de Bellvitge, Hospitalet de Llobregat, Barcelona, España

^g Servicio de Nefrología, Hospital Virgen de la Candelaria, Santa Cruz de Tenerife, España

^h Servicio de Nefrología Pediátrica, Hospital La Fe, Valencia, España

ⁱ Servicio de Nefrología, Hospital Universitario 12 de Octubre, Madrid, España

^j Enfermedades Renales Hereditarias, Fundació Puigvert, Barcelona, España

^k Servicio de Nefrología, Complejo Hospitalario A Coruña, A Coruña, España

^l Departamento de Medicina Celular y Molecular, Centro de Investigaciones Biológicas (CSIC), Madrid, España

INFORMACIÓN DEL ARTÍCULO

Historia del artículo:

Recibido el 9 de abril de 2015

Aceptado el 3 de julio de 2015

On-line el 9 de octubre de 2015

Palabras clave:

Síndrome hemolítico urémico

atípico

Ecuzumab

Complemento

Microangiopatía trombótica

R E S U M E N

El síndrome hemolítico urémico (SHU) es una entidad clínica definida por la tríada anemia hemolítica no inmune, trombocitopenia e insuficiencia renal aguda, en la que las lesiones subyacentes están mediadas por un proceso de microangiopatía trombótica (MAT) sistémico. Distintas causas pueden desencadenar el proceso de MAT que caracteriza el SHU. En este documento consideramos SHU atípico (SHUa) como el subtipo de SHU en el que los fenómenos de MAT son fundamentalmente consecuencia del daño producido en el endotelio de la microvasculatura renal y de otros órganos por desregulación de la actividad del sistema del complemento. En los últimos años se han identificado diversas mutaciones en genes del sistema del complemento asociados a SHUa, que explicarían aproximadamente el 60% de los casos de SHUa, y se han caracterizado funcionalmente numerosas mutaciones y polimorfismos asociados a SHUa que han permitido determinar que la patología se produce como consecuencia de la deficiente regulación de la activación del complemento sobre las superficies celulares y que lleva al daño endotelial mediado por la activación del C5 y de la vía terminal del complemento. Ecuzumab es un anticuerpo monoclonal humanizado que inhibe la activación del C5, bloqueando la generación de la molécula proinflamatoria C5a y

* Autor para correspondencia.

Correo electrónico: JMCAMPIS@clinic.ub.es (J.M. Campistol).

<http://dx.doi.org/10.1016/j.nefro.2015.07.005>

0211-6995/© 2015 Sociedad Española de Nefrología. Publicado por Elsevier España, S.L.U. Este es un artículo Open Access bajo la licencia CC BY-NC-ND (<http://creativecommons.org/licenses/by-nc-nd/4.0/>).

la formación del complejo de ataque de membrana. En estudios prospectivos en pacientes con SHUa su administración ha demostrado la interrupción rápida y sostenida del proceso de MAT, con una mejora significativa de la función renal a largo plazo y una reducción importante de la necesidad de diálisis y el cese de la terapia plasmática. En función de las evidencias científicas publicadas y la experiencia clínica acumulada, el Grupo Español de SHUa publicamos un documento de consenso con recomendaciones para el tratamiento de la enfermedad (Nefrología 2013;33(1):27-45). En la presente versión online del documento se actualizan los contenidos sobre la clasificación etiológica de las MAT, la fisiopatología del SHUa, su diagnóstico diferencial y su manejo terapéutico.

© 2015 Sociedad Española de Nefrología. Publicado por Elsevier España, S.L.U.

Este es un artículo Open Access bajo la licencia CC BY-NC-ND

(<http://creativecommons.org/licenses/by-nc-nd/4.0/>).

An update for atypical haemolytic uraemic syndrome: Diagnosis and treatment. A consensus document

A B S T R A C T

Keywords:

Atypical haemolytic uraemic syndrome
Eculizumab
Complement
Thrombotic microangiopathy

Haemolytic uraemic syndrome (HUS) is a clinical entity defined as the triad of nonimmune haemolytic anaemia, thrombocytopenia, and acute renal failure, in which the underlying lesions are mediated by systemic thrombotic microangiopathy (TMA). Different causes can induce the TMA process that characterizes HUS. In this document we consider atypical HUS (aHUS) a sub-type of HUS in which the TMA phenomena are the consequence of the endothelial damage in the microvasculature of the kidneys and other organs due to a dysregulation of the activity of the complement system. In recent years, a variety of aHUS-related mutations have been identified in genes of the complement system, which can explain approximately 60% of the aHUS cases, and a number of mutations and polymorphisms have been functionally characterized. These findings have established that aHUS is a consequence of the insufficient regulation of the activation of the complement on cell surfaces, leading to endothelial damage mediated by C5 and the complement terminal pathway. Eculizumab is a monoclonal antibody that inhibits the activation of C5 and blocks the generation of the pro-inflammatory molecule C5a and the formation of the cell membrane attack complex. In prospective studies in patients with aHUS, the use of Eculizumab has shown a fast and sustained interruption of the TMA process and it has been associated with significant long-term improvements in renal function, the interruption of plasma therapy and important reductions in the need of dialysis. According to the existing literature and the accumulated clinical experience, the Spanish aHUS Group published a consensus document with recommendations for the treatment of aHUS (Nefrología 2013;33[1]:27-45). In the current online version of this document, we update the aetiological classification of TMAs, the pathophysiology of aHUS, its differential diagnosis and its therapeutic management.

© 2015 Sociedad Española de Nefrología. Published by Elsevier España, S.L.U.

This is an open access article under the CC BY-NC-ND license

(<http://creativecommons.org/licenses/by-nc-nd/4.0/>).

Introducción

El síndrome hemolítico urémico (SHU) es una entidad clínica que se define por la tríada anemia hemolítica microangiopática no inmune, trombocitopenia e insuficiencia renal aguda¹. Las lesiones histológicas del SHU se caracterizan por la aparición de microangiopatía trombótica (MAT) sistémica, que afecta preferentemente a los vasos intrarrenales. La mayoría de los casos de SHU son causados por una infección entérica por *Escherichia coli* productora de toxina Shiga (STEC) u otros gérmenes productores de verotoxina (VTEC), dando lugar a lo que se conoce como SHU típico o STEC (VTEC)-SHU. En aproximadamente un 10% de los casos el SHU se produce

como consecuencia de una desregulación de la vía alternativa del sistema del complemento, por causas genéticas o adquiridas (autoanticuerpos), que conduce al desarrollo de daño endotelial y fenómenos de MAT sistémica². Este tipo de SHU relacionado con una desregulación del complemento se denomina SHU atípico (SHUa).

En el año 2011 las agencias reguladoras de Estados Unidos y Europa aprobaron la indicación de Eculizumab (Soliris®; Alexion Pharmaceuticals, Connecticut, EE. UU.) para el tratamiento del SHUa³. Eculizumab es un anticuerpo monoclonal humanizado que actúa inhibiendo la activación del C5 y bloqueando la generación de la anafilatoxina proinflamatoria C5a y la formación del complejo de ataque de membrana, causante de la lisis celular⁴. En estudios prospectivos en pacientes con

SHUa, Eculizumab ha demostrado interrumpir eficazmente el proceso de MAT y sus consecuencias, asociándose con una rápida y significativa mejora de las alteraciones hematológicas y de la función renal, que se mantiene a largo plazo⁵, así como con mejoras de la afectación sistémica y de la hipertensión arterial.

En 2012, el Grupo Español de SHUa celebramos una reunión de consenso para la elaboración de un documento con recomendaciones para el tratamiento de la enfermedad⁶. Desde entonces, el grupo ha venido realizando reuniones anuales con el objetivo de actualizar, en base a las evidencias científicas publicadas y la experiencia clínica, el conocimiento sobre los diversos aspectos de interés de la enfermedad (tales como la clasificación etiológica de las MAT, la fisiopatología del SHUa y el diagnóstico diferencial), así como las recomendaciones de tratamiento. En la presente versión online del documento de consenso se actualizan los contenidos publicados originalmente en *Nefrología* 2013;33(1):27-45.

Clasificación etiológica de las microangiopatías trombóticas

El término MAT define una lesión histológica de arteriolas y capilares que se caracteriza por engrosamiento e inflamación de la pared vascular, desprendimiento de células endoteliales, ampliación del espacio subendotelial por acumulaciones de proteínas y material de lisis celular, y la presencia de trombos plaquetarios ocluyendo las luces vasculares¹ (fig. 1). Existen 2 entidades clínicas caracterizadas por lesiones de MAT primaria, de causa y base fisiopatológica diferente: la púrpura trombótica trombocitopénica (PTT) y el SHU.

La trombosis intravascular en la PTT es consecuencia de una deficiencia grave de la actividad metaloproteasa de *A Disintegrin and Metalloproteinas with Thrombospondin type 1 motif, member 13* (ADAMTS13), una enzima plasmática encargada de fragmentar los multímeros ultralargos del factor de Von Willebrand⁷. Dicha deficiencia puede ser de causa genética o adquirida por anticuerpos circulantes de tipo IgG que bloquean ADAMTS13 (especialmente en pacientes en tratamiento con antiagregantes plaquetarios)⁸.

El 90% de los casos de SHU son causados por una infección entérica por STEC a partir de alimentos contaminados (SHU típico o STEC [VTEC]-SHU)². La toxina Shiga ejerce un efecto lesivo directo sobre el endotelio vascular, desencadenando diversos eventos celulares y vasculares que conducen al desarrollo de MAT². Clínicamente suele comenzar con dolor abdominal y diarrea, desarrollándose a los 4-10 días un fracaso renal agudo. El pronóstico suele ser favorable, siendo la mortalidad inferior al 5% y observándose la recuperación clínica completa en el 80% de los pacientes, si bien hasta el 20-30% de los pacientes progresan a insuficiencia renal crónica grave a largo plazo^{9,10}.

El diagnóstico de SHUa es esencialmente por exclusión, una vez se descarte un déficit de ADAMTS13 (PTT) o la infección por STEC (STEC-SHU). En los pacientes con SHUa los fenómenos de MAT son consecuencia de la desregulación de la vía alternativa del complemento sobre las superficies celulares. Esta alteración, en la que se identifican factores genéticos o autoanticuerpos en un porcentaje creciente de casos, impide

que cuando el complemento se activa (por diversos factores desencadenantes) se controle adecuadamente la actividad sobre células propias, provocando daño endotelial, inflamación y trombosis secundaria. De los más de 1.000 pacientes con SHUa publicados en la literatura se han detectado mutaciones en una o más proteínas del sistema del complemento en aproximadamente el 60% de ellos¹¹⁻¹⁸, aunque no se descarta que en el resto exista también un componente genético (con implicación de genes del complemento u otros tipos, como genes de la coagulación) y/o de autoinmunidad no identificado. De hecho, es destacable el hallazgo de autoanticuerpos contra el factor H del complemento (FH) en el 5-10% de los pacientes con SHUa¹⁹. A diferencia del STEC-SHU, que suele ser un evento único, el SHUa es una entidad crónica y recidivante desencadenada por activaciones incontroladas del sistema del complemento. Antes de la disponibilidad de Eculizumab, el SHUa se asociaba en la mayoría de los casos con mal pronóstico: la mortalidad tras un primer episodio de SHUa era del 10-15%, y hasta un 50% de los pacientes no recuperaban la función renal^{11,12,20}.

Recientemente se ha descrito un tipo de SHUa producido por mutaciones recesivas en el gen *DGKE* que codifica la proteína *DGK-ε* (diacilglicerol quinasa-ε)²¹. La pérdida de actividad de esta enzima, presente en células endoteliales, plaquetas y podocitos, induce apoptosis de las células endoteliales y deteriora la respuesta angiogénica, lo que lleva a un estado protrombótico e inflamatorio²². Los pacientes con mutaciones *DGKE* exhiben diferentes fenotipos que van desde el SHUa a una glomerulonefritis membranoproliferativa con elevada proteinuria y síndrome nefrótico²³. Los individuos afectados de SHUa presentan en el primer año de vida hipertensión arterial persistente y hematuria-proteinuria (incluso en rango nefrótico). En estos casos, y en contraste con lo que se observa en los casos pediátricos de SHUa asociados con alteraciones genéticas del complemento, la evolución a la enfermedad renal crónica no es abrupta, sino progresiva en años²¹.

Por otra parte, además de la infección entérica por STEC (SHU típico), de las alteraciones en la regulación de la activación del complemento, de las mutaciones en *DGKE* o genes de la coagulación (SHUa) o del déficit de ADAMTS13 (genético o autoinmune) en la PTT, existen otros factores y entidades clínicas que pueden asociarse con el desarrollo de MAT. Englobamos este tipo de MAT bajo el término de MAT secundarias. En niños, algunos casos se asocian con aciduria metilmalónica²⁴ o, más frecuentemente (5% de los casos de SHU en niños), con infecciones invasivas por serotipos de *Streptococcus pneumoniae* productores de la enzima neurominidasa (que exponen el criptoantígeno T en la superficie celular y originan el fenómeno de MAT²⁵), o con la infección por el virus H1N1²⁶. En general, se han descrito casos de MAT asociados a infecciones víricas (CMV, VIH, parvovirus), procesos neoplásicos, fármacos (antitumorales como los inhibidores del factor de crecimiento vascular endotelial, inmunosupresores como los inhibidores de la calcineurina [ciclosporina y tacrolimus] o los inhibidores de la *mammalian target of rapamycin* [mTOR; sirolimus, everolimus], antiagregantes plaquetarios, antivirales u anticonceptivos orales, entre otros), la hipertensión arterial maligna, el trasplante de médula ósea o de órganos sólidos, el

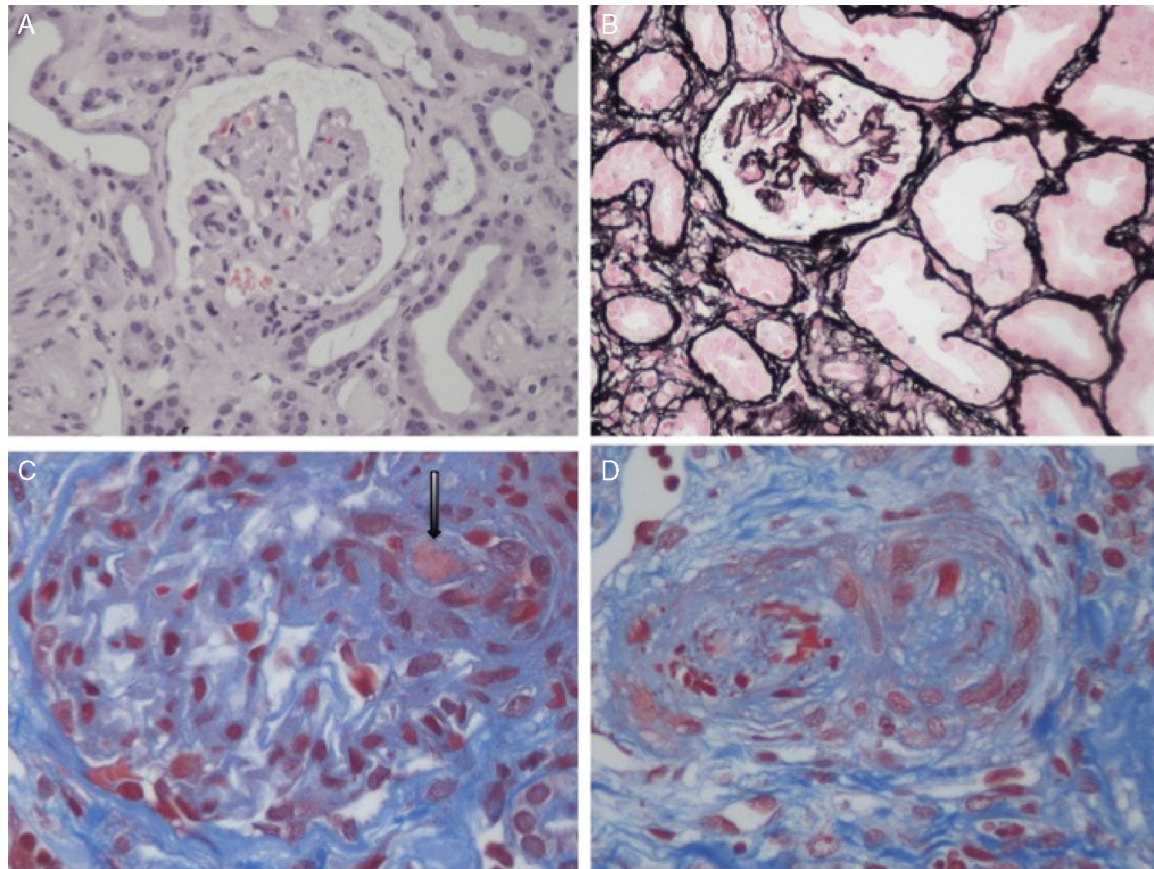

Figura 1 – Lesiones histopatológicas renales del síndrome hemolítico urémico. A) Glomérulos isquémicos y retraídos. B) Mesangiólisis. C) Trombos en los capilares glomerulares (flecha). D) Arteriola ocluida por trombos plaquetarios. Fotos cortesía de la Dra. R. Ortega (Servicio de Anatomía Patológica, Hospital Universitario Reina Sofía, Córdoba).

embarazo y el posparto, enfermedades sistémicas autoinmunes o glomerulonefritis²⁷.

Es importante recalcar que en algunos pacientes no es posible hallar ninguna de las mencionadas causas de MAT, mientras que en otros puede coexistir más de un factor etiológico, dando lugar a una clínica heterogénea y a un diagnóstico difícil. De hecho, el solapamiento entre estas entidades no es infrecuente y se ha descrito, por ejemplo, que hasta un 25% de los pacientes con STEC-SHU y un 86% de las pacientes con SHU asociado a embarazo presentan mutaciones en el sistema del complemento, pudiéndose considerar en estos casos que la enfermedad subyacente es en realidad un SHUa^{28,29}. También se han encontrado mutaciones en el sistema del complemento en un 27% de los pacientes con SHU postrasplante asociado al uso de inhibidores de la calcineurina y en un 33% de los pacientes con SHU asociado a enfermedades autoinmunes¹². Adicionalmente, hasta la fecha se han reportado varios casos de pacientes con MAT secundarias tratados de forma exitosa con Eculizumab (MAT asociada a fármacos³⁰, a trasplante de órgano sólido³¹ o de médula ósea³², a embarazo³³ y a lupus eritematoso sistémico³⁴). El hecho de que el bloqueo del complemento (Eculizumab) se asocie con una buena respuesta clínica y una reversibilidad de la MAT sugiere que la desregulación del complemento de base no genética tiene probablemente un papel importante en muchos casos de MAT

secundarias, predisponiendo a los pacientes a su desarrollo. En función de todo lo anterior, la [figura 2](#) presenta una propuesta de clasificación etiológica de las MAT y una representación del potencial solapamiento que puede tener lugar entre estas entidades clínicas. Resulta necesario subrayar que la clasificación de las MAT es un tema de actualidad y que existe un importante debate en la comunidad médica como consecuencia del constante avance en el conocimiento de la fisiopatología de estas entidades³⁵. Como el motivo de discusión principal de este documento es la actualización del SHUa mediado por desregulación del complemento, en los siguientes apartados únicamente se hace referencia a esta entidad.

Síndrome hemolítico urémico atípico: entidad clínica

Epidemiología

El SHUa se considera una enfermedad ultrarrara. Existen muy pocos datos acerca de su incidencia y prevalencia, siendo limitados el conocimiento de la epidemiología real de enfermedad. En Estados Unidos se estima que el SHUa tiene una incidencia anual de ~1-2 casos/millón de habitantes³⁶. En Europa, en un estudio multicéntrico internacional reciente se observó una

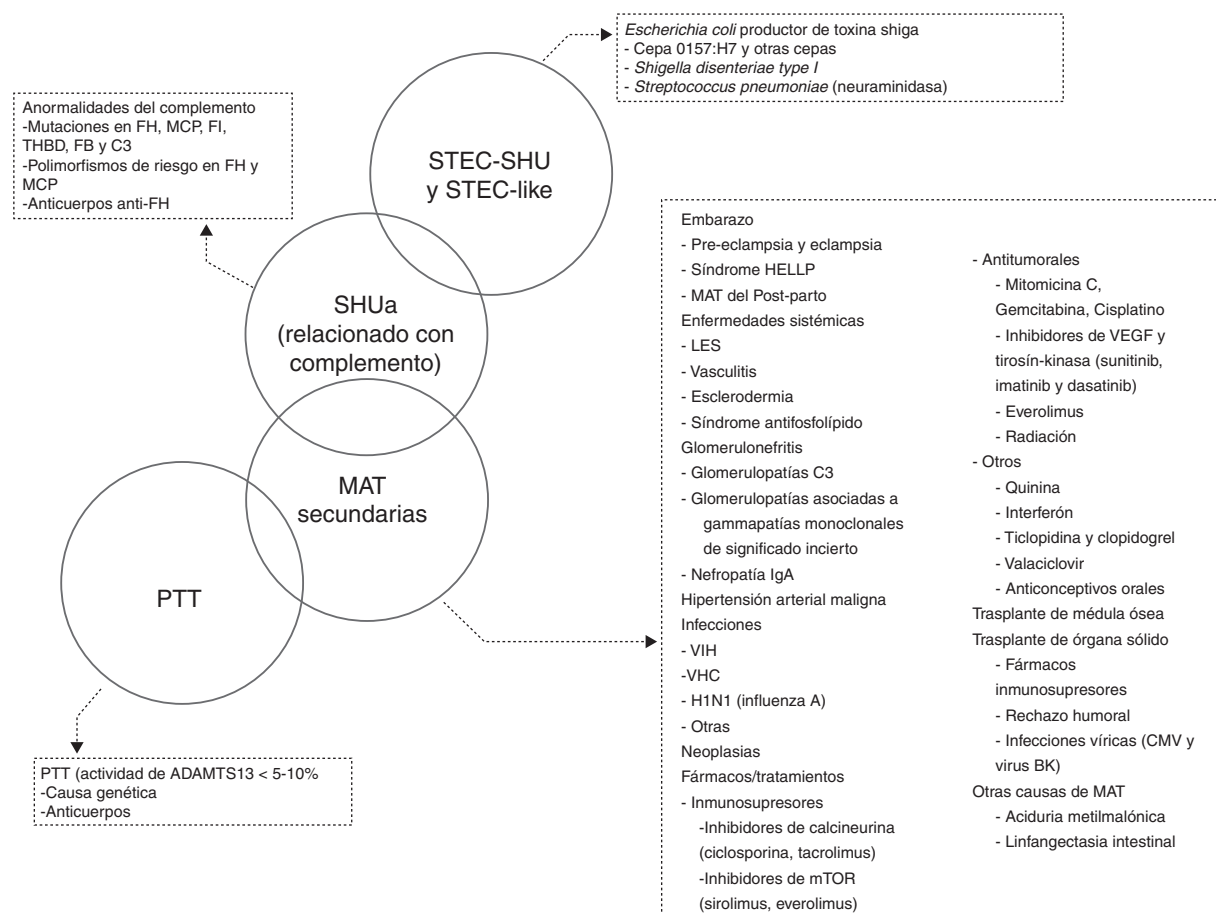

Figura 2 – Clasificación etiológica de las microangiopatías trombóticas.

ADAMTS13: A Disintegrin And Metalloproteinase with a Thrombospondin type 1 motif, member 13; **CMV:** citomegalovirus; **FB:** factor B del complemento; **FH:** factor H del complemento; **FI:** factor I del complemento; **HELLP:** Hemolysis, Elevated Liver enzymes, Low Platelet count; **LES:** lupus eritematoso sistémico; **MAT:** microangiopatía trombótica; **MCP:** proteína cofactor de membrana; **mTOR:** mammalian target of Rapamycin; **PTT:** púrpura trombótica trombocitopénica; **SHU:** síndrome hemolítico urémico; **SHUa:** síndrome hemolítico urémico atípico; **STEC:** *Escherichia coli* productor de toxina Shiga; **THBD:** trombomodulina; **VEGF:** factor de crecimiento vascular endothelial; **VHC:** virus de la hepatitis C; **VIH:** virus de la inmunodeficiencia humana.

incidencia de 0,11 casos/millón de habitantes. Con relación a la prevalencia, la European Medicines Agency (EMA) estima que esta puede ser ~3,3 pacientes por millón de habitantes/año en menores de 18 años, con cifras inferiores en adultos.

El SHUa afecta mayoritariamente a niños y adultos jóvenes, aunque puede aparecer en cualquier edad de la vida^{11,12}. El inicio de la enfermedad es más frecuente antes de los 18 años (60% vs. 40%), siendo la distribución por sexos similar (con cierta preponderancia en mujeres cuando la enfermedad aparece en la edad adulta)^{11,13}.

Clínica

El inicio de la clínica suele ser abrupto, aunque en un 20% de los pacientes puede ser progresivo (semanas o meses) con anemia subclínica, trombocitopenia fluctuante y función renal conservada¹¹. El cuadro se caracteriza por la tríada de anemia hemolítica microangiopática no inmune, trombocitopenia y fracaso renal agudo¹. Los niveles altos de lactato

deshidrogenasa (LDH), los niveles indetectables de haptoglobina y la observación de esquistocitos confirman la presencia de hemólisis intravascular²⁰ asociada a hematuria, proteinuria y/o fracaso renal agudo (con o sin oligoanuria). La incidencia de hipertensión arterial, por sobrecarga de volumen o por lesión vascular, es frecuente¹. En algunos pacientes la única manifestación de MAT puede ser proteinuria con hipertensión arterial y desarrollo de insuficiencia renal progresiva sin alteraciones hematológicas.

Aunque las lesiones en el SHUa afectan predominantemente a los vasos renales, el carácter difuso y sistémico del fenómeno de MAT conduce a la afectación de la microvasculatura de otros órganos (cerebro, corazón, intestino, páncreas y pulmones, entre otros)¹, lo que explica la aparición frecuente de síntomas extrarrenales^{11,12}. Los más frecuentes son los de tipo neurológico (48%)³⁷, incluyendo irritabilidad, somnolencia, confusión, convulsiones, encefalopatía, accidente cerebrovascular, hemiparesias, alteraciones visuales, hemiplejías o coma^{1,12,37,38}. El infarto de miocardio se ha

descrito hasta en un 3% de los pacientes con SHUa, pudiéndose relacionar con muerte súbita^{12,39}. La miocardiopatía, la insuficiencia cardíaca y la vasculopatía isquémica periférica también han sido descritas^{19,37,40,41}, así como la diarrea (30%) y otros síntomas gastrointestinales (colitis, náuseas, vómitos, dolor abdominal, hepatitis, colestasis y pancreatitis, entre otros)^{12,19,38,42}. Recientemente se han reportado casos de pacientes con SHUa con afectación cutánea en forma de lesiones ulcerosas en las extremidades inferiores⁴³. La variabilidad de la sintomatología dificulta el diagnóstico diferencial con otras causas de MAT.

Fisiopatología

El sistema del complemento, formado por numerosas proteínas plasmáticas circulantes y asociadas a las membranas celulares, forma parte de la inmunidad innata y es esencial en la defensa contra las infecciones, el procesamiento de complejos inmunes, la respuesta de anticuerpos y la eliminación de restos apoptóticos. Su activación por cualquiera de las vías existentes (clásica, lectina y alternativa) conlleva la formación de complejos multiproteicos con actividad C3-convertasa que escinden la proteína C3, generando C3b (fig. 3). Esta molécula puede unirse covalentemente a las superficies responsables de la activación del complemento, facilitando su fagocitosis por leucocitos polimorfonucleares y macrófagos e iniciando la activación de C5 que lleva al ensamblaje del complejo de ataque a la membrana que conduce a la lisis celular. Además, como el C3b es uno de los componentes de la C3-convertasa de la vía alternativa, su generación amplifica exponencialmente la activación del complemento promoviendo la formación de más C3-convertasas⁴⁴. Para evitar que la activación del complemento lo consuma totalmente e impedir dañar los tejidos propios (el C3b se une indiscriminadamente tanto a patógenos como a células propias), existen numerosas proteínas reguladoras del proceso, como el FH, la proteína cofactor de membrana (MCP) y el factor I del complemento (FI), que disocian las C3-convertasas e inducen la degradación de C3b. En consecuencia, en condiciones normales los niveles de C3b se mantienen bajos y cuando se activa el complemento su depósito se limita a las estructuras responsables de esa activación.

Numerosos estudios han establecido que aproximadamente un 60% de los pacientes con SHUa son portadores de mutaciones en los genes reguladores del complemento (CFH, MCP, CFI, trombomodulina [THBD], o en los componentes de la C3-convertasa, factor B [FB] y C3)⁴⁵⁻⁵⁴. Todas estas mutaciones causan desregulación de la vía alternativa (tabla 1). El FH actúa en plasma controlando la homeostasis del complemento y sobre superficies celulares evitando el daño a componentes propios. Las mutaciones en la región C-terminal de FH son características de SHUa. Estas mutaciones, al alterar una región de FH que es necesaria para regular la activación del complemento sobre las superficies celulares, disminuyen la protección de las células al daño accidental producido por la activación del complemento, pero no afectan la regulación del complemento en plasma⁵⁵. Del mismo modo, el ensayo funcional de las mutaciones asociadas con SHUa encontradas en otros genes del complemento, como MCP, CFI, CFB o C3, ha confirmado que todas ellas causan un defecto en la protección de las superficies celulares y que esta pérdida

Tabla 1 – Factores de riesgo en el síndrome hemolítico urémico atípico^a

Mutaciones

Pérdida de función

CFH (~ 13%)

MCP (~ 11%)

CFI (~ 10%)

THBD (~ 4%)

Ganancia de función

C3 (~ 4%)

CFB (~ 3%)

Polimorfismos

Aumentan riesgo

CFH: c.-332C>T; c.2016A>G (p.Gln672Gln); c.2808G>T (p.Glu936Asp)

MCP: c.-652A>G; c.-366A>G; c.989-78G>A; *897T>C

Confieren protección

CFH: c.184G>A (p.Val62Ile)

Autoanticuerpos

Anti-FH (~ 5%)

Factores ambientales

Infecciones

Fármacos inmunosupresores

Anticonceptivos orales

Fármacos anticancerosos

Anti-FH: anticuerpos anti-factor H del complemento; CFB: gen del factor B del complemento; CFH: gen del factor H del complemento; CFI: gen del factor I del complemento; MCP: gen de la proteína cofactor de membrana; THBD: gen de la trombomodulina.

^a Teoría de los «multiple hits». El SHUa es una enfermedad compleja en la que normalmente se combinan diferentes factores de riesgo, genéticos y ambientales. No es raro que los pacientes sean portadores de más de una mutación en genes del complemento, o que combinen mutaciones con polimorfismos de riesgo. Además, son necesarios también factores ambientales que contribuyan a poner de manifiesto la predisposición genética que aportan las mutaciones o los polimorfismos. La concurrencia de una mutación con otras mutaciones, con polimorfismos de riesgo, con autoanticuerpos o con factores ambientales desencadenantes, explica la penetrancia incompleta del SHUa, así como las diferencias en su presentación y evolución, entre portadores de mutaciones en genes del complemento.

de regulación del complemento puede deberse a una disminución en la actividad de las proteínas reguladoras o a una actividad anormalmente elevada de las C3-convertasas. Así, mientras que las mutaciones en FH, MCP y FI incapacitan a estas proteínas para realizar su función reguladora, las mutaciones en FB o C3 resultan en una C3-convertasa más activa.

Un 5-10% de los pacientes con SHUa presentan autoanticuerpos anti-FH dirigidos contra la región C-terminal, con consecuencias similares a las de las mutaciones en FH^{56,57}. Su papel en la patogénesis del SHUa no está completamente establecido, pero parecen asociarse con el inicio o las recurrencias de la enfermedad. El título de anticuerpos puede disminuir con el tiempo, debiéndose realizar su búsqueda al inicio del SHUa. La presencia de anticuerpos anti-FH se asocia en los pacientes con SHUa con el déficit completo de la proteína 1 relacionada con el FH (FHR1)⁵⁸.

La penetrancia del SHUa en los portadores de mutaciones en alguno de los genes del complemento es del 50% aproximadamente, siendo habitual que en familias con mutaciones

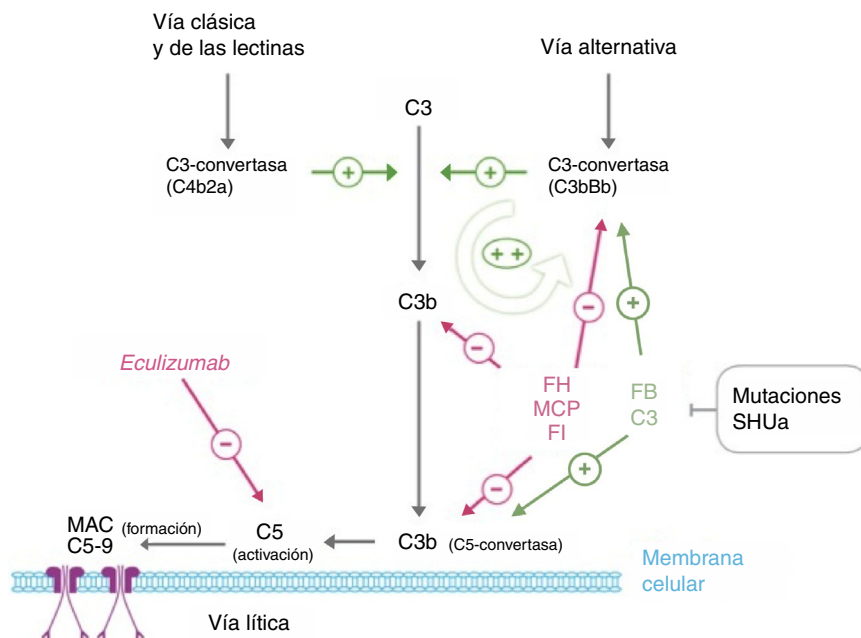

Figura 3 – Desregulación del complemento en el síndrome hemolítico urémico atípico. La activación del complemento por cualquiera de las 3 vías (reconocimiento de antígenos extraños, vía alternativa; de anticuerpos, vía clásica; o de polisacáridos de manano, vía de las lectinas) lleva a que se depositen grandes cantidades de C3b sobre la membrana celular del activador, lo que conduce a su opsonización y a la activación del C5 (vía terminal o lítica), que conduce a la formación del complejo de ataque a la membrana y la lisis celular. La activación del complemento produce inflamación y reclutamiento de leucocitos. El proceso central en la activación del complemento es la generación de C3b. Su formación depende de complejos enzimáticos inestables llamados C3-convertasas, que catalizan la rotura de C3 para generar C3b. C3b, a su vez, es capaz de formar más C3-convertasa de la vía alternativa (C3bBb), amplificando así la activación inicial. La generación de C3b está regulada a 2 niveles: disociación de las C3-convertasas e inactivación proteolítica del C3b y C4b. Varias proteínas reguladoras en plasma y en la membrana celular llevan a cabo esta regulación. Entre ellas, factor H, MCP y factor I desempeñan un papel fundamental en la disociación de la C3-convertasa de la vía alternativa (C3bBb) y en la degradación proteolítica de C3b. Las mutaciones en estas proteínas encontradas en pacientes con SHUa interfieren esta función reguladora de la activación de la vía alternativa. Algunos pacientes con SHUa son portadores de mutaciones en las proteínas C3 y factor B que organizan la C3-convertasa. Estas mutaciones son particulares en el sentido de que aumentan la actividad de las proteínas mutadas (son mutaciones ganancia de función), lo que resulta en un aumento en la activación del complemento que excede la capacidad de las proteínas reguladoras.

identificadas solo algunos de los portadores desarrollen SHUa y que incluso la presentación clínica en estos individuos sea distinta. Existe también una gran heterogeneidad clínica entre pacientes no emparentados portadores de la misma mutación. Esto es debido a la existencia de factores de riesgo adicionales (genéticos y ambientales) que modulan el desarrollo y la evolución de la enfermedad. La búsqueda de mutaciones del complemento en pacientes con SHUa y la realización de estudios de asociación casos-contrroles utilizando polimorfismos genéticos en genes candidatos o marcadores genéticos distribuidos a lo largo del genoma humano ha identificado que algunas variantes (polimorfismos) de los genes CFH y MCP modulan la penetrancia y la gravedad de la enfermedad (tabla 1)^{49,59,60}.

Los haplotipos CFH-H3 y MCPggaac son los polimorfismos más relevantes asociados con riesgo de SHUa. Ambos haplotipos incluyen polimorfismos de un solo nucleótido (single nucleotide polymorphisms [SNP]) localizados en la región promotora de los genes CFH y MCP que disminuyen la expresión de FH y MCP. La presencia de ambos polimorfismos en

homocigosis podría justificar la predisposición a SHUa en individuos en los que no se han encontrado mutaciones en ninguno de los genes asociados con SHUa. Un estudio colaborativo reciente realizado por el European Working Party on Complement Genetics in Renal Diseases en 795 pacientes con SHUa ha identificado que el 3% de estos pacientes son portadores de mutaciones combinadas en más de un gen. Además, este extenso estudio ha puesto de manifiesto que la presencia concomitante de los haplotipos de riesgo CFH-H3 y MCPggaac también aumenta significativamente la penetrancia de la enfermedad en portadores de mutaciones combinadas, reforzando la conclusión de que el genotipado de estos polimorfismos de riesgo ayuda a predecir el riesgo de desarrollar SHUa en portadores de mutaciones⁶¹.

De forma adicional a las mencionadas alteraciones genéticas, en el inicio del SHUa participan también factores ambientales desencadenantes. Las mutaciones comentadas anteriormente predisponen a la enfermedad impidiendo una regulación adecuada del complemento sobre las superficies celulares ante una situación que dispare la activación

del sistema en la microvasculatura. Los eventos infecciosos desencadenan el SHUa en el 50-80% de los pacientes^{11,12,40}, especialmente los del tracto respiratorio superior (virus de la influenza H1N1). La diarrea por gastroenteritis puede preceder al SHUa hasta un 30% de los casos¹² (incluyendo diarrea por STEC^{11,12,19}). En mujeres, el embarazo, en particular el periodo posparto, es un frecuente factor desencadenante de SHUa^{12,29}, así como el uso de anovulatorios orales.

Mutaciones en el gen que codifica trombomodulina (THBD), una proteína anticoagulante que actúa como cofactor de la trombina y que también regula la inactivación de C3b mediada por FI, se han asociado con SHUa⁶². Acorde con la desregulación del complemento que caracteriza a los pacientes con SHUa, el análisis funcional de las mutaciones en THBD asociadas con SHUa ha demostrado que las mutaciones en trombomodulina alteran su actividad reguladora del complemento⁶². Sin embargo, se desconoce si las mutaciones en trombomodulina asociadas con SHUa alteran también la actividad anticoagulante y, por lo tanto, si alteraciones de esta actividad pudieran ser también relevantes en SHUa. En este sentido, un estudio reciente en 36 pacientes con SHUa ha evaluado mediante secuenciación de ADN masiva la presencia de mutaciones en los genes del sistema del complemento y de la coagulación, encontrando mutaciones en genes de ambos sistemas⁶³. El gen del sistema de la coagulación que presentaba mayor número de mutaciones fue el del plasminógeno (PLG), un cimógeno que, convertido en plasmina, juega un importante papel en la fibrinólisis. Aunque estos datos sugieren una contribución de los genes de la coagulación en la predisposición a SHUa (en particular de PLG), son necesarios estudios adicionales que confirmen estas observaciones.

La búsqueda de nuevos genes asociados con SHUa ha sido también abordada por Lemaire et al.²¹ utilizando la secuenciación de exomas. Estos autores han identificado mutaciones en homocigosis en el gen DGKE que codifica la proteína DGK- ϵ en 13 pacientes con SHUa, pertenecientes a 9 familias. Estos pacientes tuvieron un comienzo muy temprano del SHUa, normalmente durante el primer año de vida, seguido de múltiples recurrencias y evolución frecuente a fracaso renal terminal en la segunda década de la vida²¹. Recientemente se ha establecido que el déficit de DGK- ϵ en células endoteliales induce la expresión de ICAM-1 y factor tisular a través de un aumento de la señalización mediada por p36-MAPK, lo que induce apoptosis, altera la respuesta angiogénica y determina un fenotipo proinflamatorio y protrombótico. Sin embargo, la ausencia de DGK- ϵ no afecta la activación del complemento en las superficies celulares^{21,22}. Es muy probable que la ausencia de DGK- ϵ en podocitos y células endoteliales altere el diafragma de filtración glomerular, lo que explicaría la presencia de proteinuria masiva y la susceptibilidad que manifiestan estos pacientes a desarrollar patología glomerular^{21,23}, aunque se desconoce por qué en estos pacientes se desarrollen con frecuencia diferentes patologías glomerulares. Finalmente, aunque el papel del complemento en el desarrollo de la enfermedad renal en los portadores de mutaciones en DGKE se había descartado inicialmente²¹, Hace poco se han identificado pacientes con mutaciones en DGKE que además asocian mutaciones en otros genes previamente relacionados con SHUa, como THBD y C3⁶⁴, lo que sugiere que al menos en algunos pacientes la desregulación del complemento podría

modular la presentación y la evolución de la enfermedad en portadores de mutaciones en DGKE.

Pronóstico

La disponibilidad de Eculizumab ha modificado significativamente el pronóstico de los pacientes con SHUa, enfermedad muy grave en la mayoría de los casos a pesar del tratamiento intensivo con terapia plasmática (TP; *tabla 2*). Tras un primer episodio de SHUa la mortalidad global era superior al 10% y más de la mitad de los pacientes requerían diálisis y/o presentaban daño renal permanente durante los 12 meses siguientes^{11,12,20}. La evolución clínica varía de forma relevante dependiendo de la mutación presente en el paciente. En este sentido, se observaba que la evolución era especialmente sombría en los pacientes con mutaciones en FH y C3, con tasas de mortalidad o de insuficiencia renal crónica terminal (IRCT) durante el año siguiente al primer episodio de SHUa superiores al 50%. Adicionalmente, la mitad de estos pacientes presentaban recaídas de la enfermedad. Las mutaciones en FI, FB y THBD se asociaban también con tasas elevadas de mortalidad/IRCT al año (50%), observándose recaídas de la enfermedad en aproximadamente uno de cada 3 pacientes que superaban el primer episodio de SHUa. Por el contrario, menos del 10% de los pacientes con mutaciones en MCP fallecían o progresaban a IRCT, aunque el riesgo de recaída de estos pacientes era el más elevado y hasta un 90% de ellos sufrían nuevos episodios de SHUa. A los 3-5 años del episodio inicial de SHUa, entre el 50 y el 75% de los pacientes con mutaciones en FH, CI, C3, FB o THBD fallecían o presentaban IRCT¹.

Recurrencia del síndrome hemolítico urémico atípico tras el trasplante renal

Los resultados del trasplante renal (TR) en los pacientes con IRCT por SHUa se han visto limitados históricamente por el elevado porcentaje de recurrencias de la enfermedad postrasplante (~50%; tasa de pérdida del injerto: 80-90%^{65,66}), aunque los resultados varían de forma importante en función del tipo de alteración. En una serie de 57 pacientes con SHUa que recibieron un TR se observó que la supervivencia del injerto sin recurrencia a los 5 años fue significativamente menor en los pacientes en los que se detectaron mutaciones en los genes que codifican proteínas del complemento vs. los pacientes en los que no se halló alteración genética alguna o solo polimorfismos⁶⁷. A pesar de ello, es necesario recalcar que el riesgo de recurrencia del SHUa tras el TR en aquellos pacientes en los que no se detectan alteraciones genéticas se considera también elevado⁶⁸. Las mutaciones en FH son las que asocian con un mayor riesgo de recurrencia o pérdida del injerto tras el TR (75-90%; especialmente las relacionadas con alteraciones del terminal 3' y la conversión génica entre CFH y CFHR1, resultando en el gen híbrido CFH/CFHR1 [ambas alteraciones afectan la funcionalidad de la región C-terminal de FH]), siendo el riesgo elevado también con las mutaciones en C3 y FI (40-80%; *tabla 2*)^{12,42,48,65,67,69-71}. Hasta la fecha se han realizado muy pocos trasplantes en pacientes con mutaciones en FB, pero en todos los casos publicados se observó recurrencia del SHUa y pérdida del injerto^{49,72}. En general, los factores plasmáticos del complemento involucrados en el SHUa son

Tabla 2 – Evolución clínica de los pacientes con síndrome hemolítico urémico atípico según la alteración del complemento (era pre-Eculizumab)

Gen	Riesgo de muerte o IRCT al primer episodio o en el año siguiente	Riesgo de recaída	Riesgo de muerte o IRCT a 3-5 años	Riesgo de recaída tras el trasplante renal
CFH	50-70%	50%	75%	75-90%
CFI	50%	10-30%	50-60%	45-80%
MCP	0-6%	70-90%	6-38% ^a	< 20%
C3	60%	50%	75%	40-70%
CFB	50%	3/3 no en IRCT	75%	100%
THBD	50%	30%	54% ^a	1 paciente
Anti-FH	30-40%	40-60%	35-60% ^a	Mayor con títulos elevados de anticuerpos

Anti-FH: anticuerpos anti-factor H del complemento; CFB: gen del factor B del complemento; CFH: gen del factor H del complemento; CFI: gen del factor I del complemento; IRCT: insuficiencia renal crónica terminal; MCP: gen de la proteína cofactor de membrana; THBD: gen de la trombomodulina.

^a Datos sobre IRCT. Adaptado de Loirat y Fremeaux-Bacchi¹.

de síntesis hepática, por lo que los pacientes con mutaciones en los genes del complemento que codifican estos factores siguen siendo susceptibles al SHUa tras el TR, porque continúan produciendo factores disfuncionales. El MCP por su parte es una proteína transmembrana altamente expresada en el riñón y, consecuentemente, el TR puede corregir este defecto aportando MCP no alterado en el injerto. Más del 80% de los pacientes con mutaciones en MCP no presentan recurrencia del SHUa tras el TR, siendo la tasa de supervivencia a largo plazo similar a la de los pacientes trasplantados por otras causas^{40,65,66}. El riesgo de recurrencia postrasplante en pacientes con mutaciones en THBD⁶² o con anticuerpos anti-FH no está bien establecido, aunque en estos últimos parece que la recurrencia se relaciona con niveles elevados y persistentes de anticuerpos^{19,73}.

Diagnóstico del síndrome hemolítico urémico atípico

Debido a la evolución rápida y a la gravedad-severidad de la MAT es necesario establecer un diagnóstico diferencial inmediato desde el punto de vista sindrómico que permita iniciar medidas de soporte en las primeras 24-48 h de la admisión del paciente. Posteriormente se iniciarán las determinaciones para un diagnóstico etiológico de la MAT. En la [tabla 3](#) se muestran los principales procedimientos y pruebas diagnósticas recomendadas para el diagnóstico de MAT, así como las pruebas específicas para el diagnóstico diferencial de los distintos tipos etiológicos de MAT.

En los pacientes con MAT la analítica mostrará la presencia de trombocitopenia (plaquetas < 150.000/mm³ o descenso > 25% desde el inicio²⁰) y anemia hemolítica microangiopática (hemoglobina < 10 mg/dl con test de Coombs directo negativo [si bien algunos pacientes con SHU relacionado con neumococo o con H1N1 pueden presentar un test de Coombs directo positivo]²⁵, LDH elevada, descenso de haptoglobina, reticulocitosis y presencia de esquistocitos^{20,62}). En una serie retrospectiva de 50 pacientes con MAT identificada

histológicamente se observó que hasta un 44% de ellos presentaban inicialmente cifras normales de plaquetas⁷⁴. En consecuencia, ante la ausencia de trombocitopenia en pacientes con insuficiencia renal y LDH elevada, el diagnóstico de MAT debería considerarse igualmente. En relación a los esquistocitos, y aunque es posible su detección en la mayoría de pacientes con enfermedad renal, preeclampsia o válvulas mecánicas, un número de esquistocitos > 1% es diagnóstico de MAT en ausencia de otra causa conocida⁷⁵. Por el contrario, la ausencia de esquistocitos no descarta el diagnóstico de MAT.

La observación de niveles elevados de creatinina sérica, filtrado glomerular (FG) bajo o presencia de proteinuria y/o hematuria^{11,20,69} son indicativos de disfunción renal. En adultos, la realización de una biopsia renal puede ser necesaria ante un fracaso renal agudo para perfilar la etiología, descartar otros procesos y valorar el pronóstico, si bien la indicación y el momento de la biopsia deben valorarse individualmente en los pacientes con sospecha de MAT debido al riesgo de sangrado. En este sentido, en los pacientes con un diagnóstico inequívoco de SHUa (historia familiar positiva, recurrencia, etc.) no se recomienda la realización de una biopsia renal para confirmar el diagnóstico. En pacientes pediátricos, el diagnóstico se basa fundamentalmente en la clínica, aunque en algunas ocasiones será necesaria la biopsia renal (especialmente en los casos de MAT secundaria o en el TR). Se recomienda que los pacientes con sospecha clínica de MAT sean siempre valorados por un nefrólogo, dada la necesidad de una rápida estrategia terapéutica para minimizar el daño renal irreversible.

La coagulación intravascular diseminada (CID) es un síndrome que puede asociarse con varios de los principales hallazgos analíticos y clínicos relacionados con MAT. La CID se caracteriza por una activación sistémica de la coagulación, secundaria a diversas situaciones clínicas (sepsis, traumatismos o ciertos tumores), que conlleva la aparición de trombosis y sangrado, con frecuente afectación de la función renal⁷⁶. La [tabla 4](#) presenta los principales criterios analíticos, basados en el estudio de la coagulación, para el diagnóstico diferencial entre CID y MAT.

Tabla 3 – Pruebas diagnósticas y procedimientos recomendados en pacientes con microangiopatía trombótica

Pruebas diagnósticas generales	
• Historia clínica completa, incluyendo toma de fármacos, datos de enfermedades sistémicas y antecedentes personales y familiares • Exploración física completa, incluyendo examen de fondo de ojo • Analítica general habitual de sangre y orina • Determinación niveles de haptoglobina • Determinación de los niveles de complemento sérico • Frotis de sangre periférica • Serología de enfermedades sistémicas (ANA, anti-ADN, ANCA, antic-Scl-70, anticentrómero) • Determinación de anticuerpos anticardiolipina y anticoagulante lúpico • Serología para VIH, VHC, VHB, CMV y H1N1 • Estudio completo de coagulación, con fibrinógeno, productos de degradación del fibrinógeno y dímeros D • Investigación de infecciones bacterianas causantes de SHU típico y realización de la prueba de la toxina Shiga (si la clínica orienta en este sentido)	
Pruebas diagnósticas específicas	
• Infección por STEC • Infección por neumococos • Alteraciones de la regulación del complemento • Deficiencia ADAMTS13 (adquirida o hereditaria) • Metabolismo de la cobalamina: aciduria metilmalónica	• Muestra fecal si diarrea o frotis rectal: cultivo de STEC (MacConkey para <i>E. coli</i> O157:H7); PCR para genes <i>Stx</i> O157:H7 y otros serotipos, y otras características virulentas; ELISA y/o ensayo de cultivo de tejido celular Vero para suero <i>Stx</i>: anticuerpos anti-LPS contra serotipos prevalentes • Cultivo bacteriano (generalmente) de fluidos corporales estériles; DAT (test de Coombs), prueba viral (respiratoria), radiografía de tórax (derrame pleural asociado de modo característico en casi todos los casos), citoquímica y cultivo de LCR en los casos secundarios a meningitis por neumococo • C3, C4 (plasma/suero), AH50 • FH, FI, FB (plasma/suero) • Autoanticuerpos anti-FH • Expresión de MCP superficial en leucocitos (leucocitos poli o mononucleares mediante prueba FACS) • Análisis de mutación en el FH, FI, MCP, C3, FB ± THBD • Actividad plasmática de ADAMTS13 o dosis (ELISA) ± inhibidor • Cromatografía de aminoácidos en plasma/orina (hiperhomocisteinemia, hipometioninemia; homocistinuria); cromatografía de ácidos orgánicos en orina (aciduriametilmalónica) • Análisis de mutación en el gen <i>MMACHC</i>
ADAMTS13: A Disintegrin And Metalloproteinase with a Thrombospondin type 1 motif, member 13; ADN: ácido desoxirribonucleico; ANA: anticuerpo antinuclear; ANCA: anticuerpos anticitoplasma de neutrófilos; CMV: citomegalovirus; DAT: prueba de antiglobulina directa; ELISA: ensayo por inmunoabsorción ligado a enzimas; FACS: separador celular activado por fluorescencia; FB: factor B del complemento; FH: factor H del complemento; FI: factor I del complemento; LCR: líquido cefalorraquídeo; MCP: proteína cofactor de membrana; SHU: síndrome hemolítico urémico; STEC: <i>Escherichia coli</i> productor de toxina Shiga; THBD: trombosmodulina; VHB: virus de la hepatitis B; VHC: virus de la hepatitis C; VIH: virus de la inmunodeficiencia humana. Pruebas diagnósticas específicas: adaptado de Loirat et al.².	

Tabla 4 – Diagnóstico diferencial entre la coagulación intravascular diseminada y la microangiopatía trombótica

	CID	MAT
Número de plaquetas	↓	↓
Fibrinógeno	↓	Normal
Productos de degradación del fibrinógeno	↑	Normal
Dímero-D	↑	Normal
Antitrombina	↓	Normal
Esquistocitos	Presentes	Presentes
Haptoglobina	Normal	↓
Tiempos de coagulación	Prolongados	Normales
Presión arterial	↓	↑
CID: coagulación intravascular diseminada; MAT: microangiopatía trombótica.		

En los pacientes con MAT es necesaria la realización de una historia clínica completa y detallada que incluya antecedentes personales y familiares, identificación de factores desencadenantes (fármacos, infecciones), así como una exhaustiva exploración física. Contrariamente a lo que se consideraba hace años, en la actualidad se admite que los signos y síntomas de los diferentes tipos de MAT no son específicos y no permiten realizar el diagnóstico diferencial entre estas entidades¹. Clásicamente, la distinción entre SHU y PTT se basaba en criterios clínicos, considerándose el SHU cuando predominaba la afectación renal y la PTT cuando predominaba la afectación neurológica. Sin embargo, se ha descrito que un 50% de los pacientes con PTT presentan disfunción renal y un 50% de los pacientes con SHUa presentan alteraciones neurológicas^{37,77}. Tampoco la clínica permite diferenciar entre STEC-SHU y SHUa, ya que hasta un 30% de los casos de SHUa se inician tras una gastroenteritis¹² o presentan diarrea⁴² (síntoma característico del STEC-SHU). Por otra parte, la cifra de

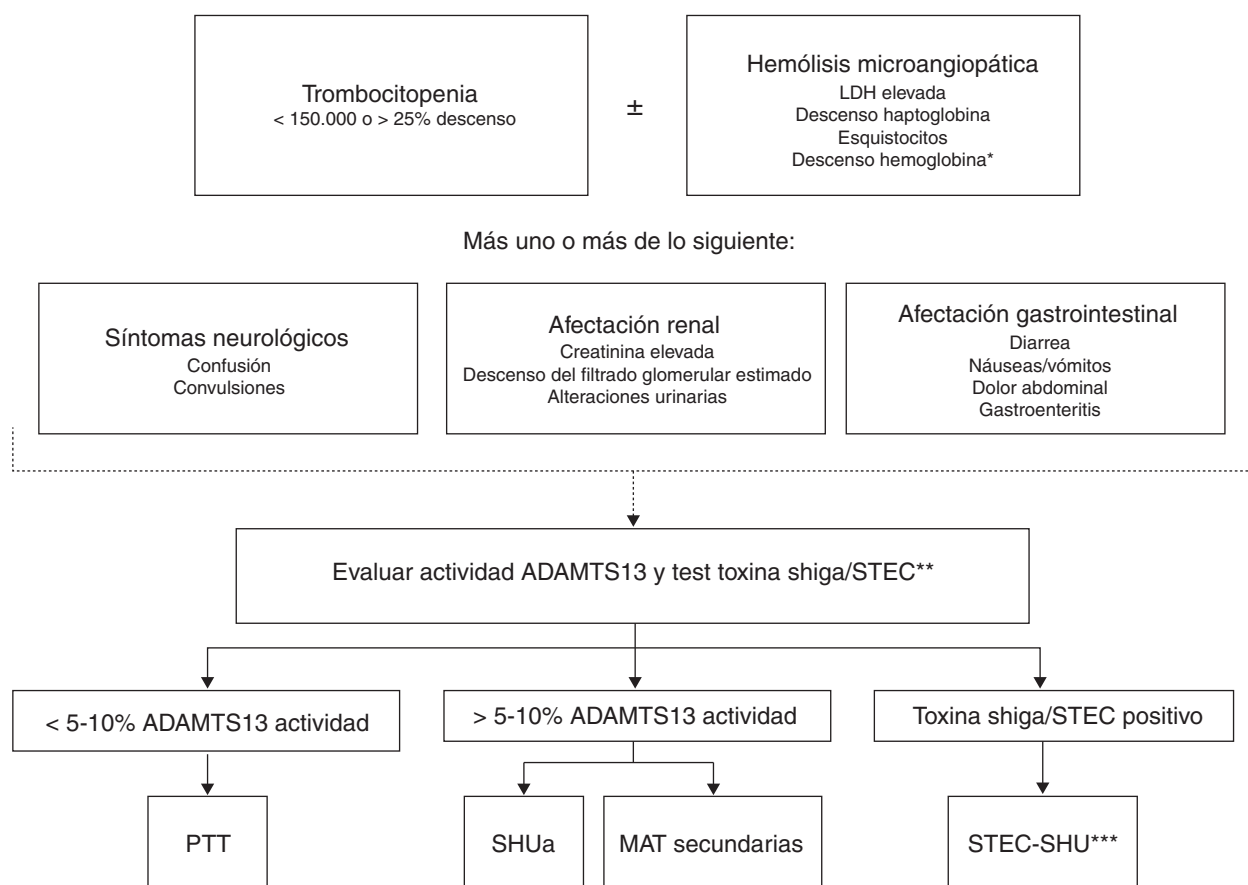

Figura 4 – Algoritmo para el diagnóstico diferencial de la microangiopatía trombótica primaria.

ADAMTS13: A Disintegrin And Metalloproteinase with a Thrombospondin type 1 motif, member 13; **LDH:** lactato deshidrogenasa; **PTT:** púrpura trombótica trombocitopénica; **SHU:** síndrome hemolítico urémico; **SHUa:** síndrome hemolítico urémico atípico; **STEC:** *Escherichia coli* productor de toxina Shiga.

* Test de Coombs directo negativo.

** La prueba de la toxina Shiga/STEC está indicada cuando existen antecedentes de afectación digestiva o síntomas gastrointestinales.

*** Excepcionalmente, en algunos pacientes con SHUa la infección por STEC puede ser el desencadenante de la actividad de la enfermedad de base.

plaquetas y la severidad de la afectación renal sí que pueden ser orientativas en el diagnóstico diferencial. En general, la PTT cursa con trombocitopenia grave ($< 20.000/\text{mm}^3$ en el 73% de los pacientes con PTT adquirida⁷⁸) y moderada afectación renal, mientras que el SHUa suele cursar con trombocitopenia moderada ($50-100.000/\text{mm}^3$) y grave afectación renal. Esta regla puede considerarse orientativa, pero la determinación de la actividad de ADAMTS13 y el test de la toxina Shiga resultan esenciales para establecer el diagnóstico diferencial preciso entre PTT, STEC-SHU y SHUa (fig. 4). La detección de la toxina Shiga o el cultivo positivo de STEC en pacientes con MAT es diagnóstico de STEC-SHU²⁸, mientras que el diagnóstico de PTT requiere la demostración de que la actividad plasmática de ADAMTS13 sea $< 5-10\%$ ^{79,80}. En el resto de casos el diagnóstico deberá orientarse hacia SHUa⁷⁹, siendo necesario realizar pruebas adicionales para descartar MAT secundarias. Las muestras para estudiar deben extraerse antes de que el paciente reciba TP.

Tratamientos frente al síndrome hemolítico urémico atípico

El tratamiento del SHUa debe contemplar 2 estrategias distintas: por una parte medidas terapéuticas de soporte encaminadas a controlar las consecuencias del SHUa (fracaso renal agudo, hipertensión arterial, anemia, trombocitopenia, etc.), y el tratamiento específico para frenar y revertir la situación de MAT. En este apartado revisaremos las opciones específicas para controlar el SHUa.

Terapia plasmática

Las 2 modalidades de TP son la infusión de plasma (IP) y el intercambio plasmático (RP). La IP consiste en administrar al paciente plasma fresco congelado viro-inactivado ajeno (*fresh frozen plasma* [FFP]) aportando reguladores del complemento

Tabla 5 – Pronóstico de los pacientes con síndrome hemolítico urémico atípico tratados con infusión de plasma o recambio plasmático

	Remisión	Muerte o insuficiencia renal terminal
CFH	63% (completa: 5%; parcial: 58%)	37%
CFI	25% (completa: 12,5%; parcial: 12,5%)	75%
C3	57% (completa: 43%; parcial: 14%)	43%
THBD	88% (completa: 62%; parcial: 25%)	13%
Anticuerpos anti-FH	75% (completa: 25%; parcial: 50%)	ND
MCP	97% de los tratados (completa: 90%; parcial: 7%) y 100% no tratados	ND

Anti-FH: anticuerpos anti-factor H del complemento; CFH: gen del factor H del complemento; CFI: gen del factor I del complemento; MCP: gen de la proteína cofactor de membrana; ND: no disponible; Remisión completa: normalización hematológica y de la función renal; Remisión parcial: normalización hematológica y secuelas renales; THBD: gen de la trombomodulina.
Adaptado de Noris et al.¹².

funcionales⁸¹. En el RP se reemplaza el plasma del paciente por FFP, por lo cual no solamente se administran dosis elevadas de proteínas reguladoras del complemento, sino que también se eliminan los inhibidores solubles del complemento disfuncionales endógenos, con menor riesgo de sobrecarga de volumen. Además, en el RP se depuran también los anticuerpos anti-FH y los posibles factores inflamatorios/trombogénicos que participan en el daño endotelial y en la hiperagregación plaquetaria. Clásicamente, el tratamiento de elección recomendado en los episodios de SHUa consistía en la instauración precoz e intensiva de RP a volúmenes elevados en frecuencia variable según la actividad de la enfermedad. Las IP suelen ser ineficaces excepto en los escasos pacientes con déficit completo de FH⁸² (los niveles circulantes de las proteínas del complemento son normales en la mayor parte de los pacientes). En general, la TP no se considera eficaz en pacientes con mutaciones aisladas de MCP, ya que esta es una proteína no circulante anclada a la membrana celular, observándose que prácticamente la totalidad de estos pacientes remiten tras un episodio de SHUa independientemente del uso de TP¹².

Aunque no se dispone de ensayos clínicos prospectivos, la TP ha sido empíricamente el tratamiento de elección para el SHUa durante años tras observarse hace más de 3 décadas que disminuía la mortalidad en pacientes con PTT-SHU. La [tabla 5](#) presenta los resultados del mayor registro internacional de TP en pacientes con SHUa (*International Registry of Recurrent and Familial HUS/TTP*), que incluye a 273 pacientes diagnosticados entre 1996 y 2007¹². En dicho registro se observa que con la TP las tasas de recuperación completa hematológica y renal son en general inferiores al 50% (con la excepción de los pacientes con mutaciones en THBD y MCP), siendo dichas tasas especialmente bajas en los pacientes con mutaciones en FH y FI (5 y 12,5%)¹². La mortalidad y/o la evolución a IRCT son

globalmente elevadas, observándose en 3 de cada 4 pacientes con mutaciones en FI. Algunas publicaciones indican que el RP intensivo precoz es crucial para el rescate del SHUa, y que su mantenimiento puede prevenir la recurrencia de la enfermedad y la IRCT^{11,81}, pero se desconoce el esquema de manejo más eficaz y su impacto a largo plazo sobre la función renal.

En los pacientes con anticuerpos anti-FH se ha observado que el tratamiento inmunosupresor concomitante a la TP puede mejorar los resultados^{19,83,84}. En estos casos, un título elevado de anticuerpos se correlaciona con un mayor riesgo de recaída y de secuelas renales¹⁹. Aunque hacen falta más estudios para establecer de manera conclusiva cómo se generan los anticuerpos anti-FH en los pacientes con SHUa, el hecho de que la inmensa mayoría de estos pacientes presenten una deficiencia completa de FHR1 hace pensar que estos anticuerpos vayan realmente dirigidos contra la proteína FHR1, y que su actividad anti-FH sea una reacción cruzada resultado de la gran homología que existe entre estas 2 proteínas. Esta posibilidad alerta de una posible sensibilización anti-FHR1/anti-FH en individuos homocigotos para la delección CFHR3-CFHR1 por la exposición a FHR1 exógeno, lo que desaconsejaría la IP en estos individuos.

La aparición de reacciones anafilácticas al FFP, la hipervolemia, la hipertensión arterial, la insuficiencia cardiaca o la hiperproteinemia son complicaciones potenciales de la IP. Las principales complicaciones del RP son la obstrucción de la vía venosa (6%), la hipotensión arterial (5%) y la alergia (4%)⁸⁵, cuya frecuencia es más elevada en los pacientes pediátricos⁸⁵. Un estudio realizado en 71 pacientes pediátricos con SHUa (59 tratados con RP) mostró que el 80% de los niños presentaban alguna secuela renal al mes de seguimiento, el 17% mantenían dependencia de diálisis y el 31% presentaron complicaciones relacionadas con el catéter⁸⁶.

Ecuzumab

Ecuzumab es un anticuerpo IgG2/4 kappa monoclonal humanizado que se une a la proteína del complemento C5 con gran afinidad, bloqueando su escisión a C5a y C5b e impidiendo la generación del complejo C5b-9 del complemento terminal (complejo de ataque de membrana) ([fig. 3](#))⁴. En el SHUa, la desregulación de la vía alternativa del complemento conlleva una activación incontrolada de C5 que provoca daño en estructuras propias mediante la formación del complejo de ataque de membrana. El bloqueo de la vía terminal del complemento con Ecuzumab reduce rápida y sostenidamente este proceso. En la mayoría de los casos publicados de pacientes con SHUa se ha observado una buena respuesta clínica al fármaco ([tabla 6](#)).

La eficacia y la seguridad de Ecuzumab frente al SHUa fueron evaluadas inicialmente en 2 estudios prospectivos multicéntricos de fase 2, en los que 37 pacientes con edad superior a 12 años y con enfermedad primaria o recurrente tras el TR recibieron Ecuzumab durante 26 semanas, seguidas de periodos de extensión a largo plazo⁵. En el primer estudio se incluyeron 17 pacientes con SHUa (tiempo medio desde el diagnóstico: 9,7 meses) con evidencia de MAT progresiva tras ≥ 4 sesiones de TP la semana previa a su inclusión (C08-002). En el segundo se incluyeron 20 pacientes (tiempo medio desde el diagnóstico: 48,3 meses) en tratamiento con TP (entre una sesión cada 2 semanas y 3 sesiones por semana) en los

Tabla 6 – Casos publicados de pacientes con síndrome hemolítico urémico atípico que recibieron Eculizumab (actualizado hasta abril de 2014)

Pacientes con SHUa en riñones nativos					
Referencia	Mutación	Respuesta a terapia plasmática	Nivel basal de creatinina sérica, $\mu\text{mol/l}$	Evolución del paciente	Último nivel de creatinina sérica, $\mu\text{mol/l}$
121,122	Ninguna identificada	Resistente al recambio plasmático	265	Remisión a los 3 años	35
123	CFH	Parcialmente sensible al recambio plasmático	80	Remisión a las 10 semanas	26
124 a	Ninguna identificada	Resistente al recambio plasmático	690	Recaída a las 2 semanas	Insuficiencia renal terminal
125 a	Ninguna identificada	Resistente al recambio plasmático	~ 310	Recaída a las 2 semanas	Insuficiencia renal terminal
126	CFH S1191L	Resistente a la infusión con plasma	108	Remisión a los 15 meses	44
127	V1197A	Resistente al recambio plasmático	610	Remisión a los 7 meses	230
38,128 b	CFI p.A258 T	No recibió terapia plasmática	600	Remisión a los 6 meses	125
129	Ninguna identificada	Intolerancia al recambio plasmático	~ 230	Remisión a los 24 meses	~ 100
130	CFH G611Y	Resistente al recambio plasmático	~ 325 (diálisis)	Remisión a los 9 meses	~ 80
131	Ninguna identificada	Resistente al recambio plasmático	~ 310 (diálisis)	Remisión a los 18 meses	~ 75
132	CFH MCP	Resistente al recambio plasmático	Diálisis	Normalización hematológica	Insuficiencia renal terminal
133	c.286+ 1G>C	Resistente a la infusión plasmática	Hemodiafiltración continua	Remisión al año	18
134	Ninguna identificada	Resistente al recambio plasmático	Diálisis	Remisión > 2,5 años	26
43 a	CFH 3355 G>A; Asp1119Asn; SCR19	Sensible al recambio plasmático	Diálisis	Resolución de la trombocitopenia y de las lesiones cutáneas	Diálisis
135	Ninguna identificada	Parcialmente sensible al recambio plasmático	723 (diálisis)	Remisión	Libre de diálisis
136 c	CFH	–	~ 247 (diálisis)	Remisión a los 6 meses	Libre de diálisis
137	Ninguna identificada	Resistente a la terapia plasmática	Diálisis	Remisión a los 2 años	Diálisis
138	C3	Resistente a la terapia plasmática	~ 222 (diálisis)	Remisión al año	117
139	CFH 3514G>T	Resistente al recambio plasmático	Diálisis	Remisión > 11 meses	115
140 a	C3 c.3466G>A	–	Diálisis	Remisión	Libre de diálisis
141 c	C3	–	20	Evolución favorable a los 6 meses, a pesar de observarse persistencia de niveles plasmáticos ligeramente elevados de LDH y C5b-9	Niveles normales
142	CFB c.967A>C; p.Lys323Gln	Resistente al recambio plasmático	Niveles normales	Remisión	Niveles normales
143 c	CFH p.Arg53Cys; c.157C.T	Parcialmente sensible al recambio plasmático	Diálisis	Remisión	75
144	CFH p.Lys1186Thr	Resistente al recambio plasmático	Diálisis	Remisión	88
	CFI p.Ile322Thr				
	CFI c.786delA				

Tabla 6 – (Continued)

Pacientes trasplantados renales						
Uso preventivo de Eculizumab						
Referencia	Mutación	Trasplantes previos (número)	Respuesta a la terapia plasmática	Nivel basal de creatinina sérica, $\mu\text{mol/l}$	Evolución del paciente	Último nivel de creatinina sérica, $\mu\text{mol/l}$
107	CFH W1183C	No	Sensible al recambio plasmático	~ 45	Sin recurrencia	44
108	CFH E1198stop	No	No recibió terapia plasmática	Diálisis	Sin recurrencia	Normal
109	CFH/CFHR1 gen híbrido	No	Sensible al recambio plasmático	Diálisis	Sin recurrencia	80
110	CFH/CFHR1 gen híbrido	No	Sensible al recambio plasmático	Diálisis	Sin recurrencia	Normal
111	CFH/CFHR1 gen híbrido	No	No recibió terapia plasmática	Diálisis	Sin recurrencia	79
112	CFH c.3497C9T	No	Resistente al recambio plasmático	Diálisis	Sin recurrencia	76
Uso de Eculizumab para tratar la recurrencia del SHUa tras el trasplante						
145 a	CFH Y475S	Sí (1)	Resistente al recambio plasmático	132	Pérdida injerto	NE
146,147	C3 R570Q	Sí (1)	Sensible al recambio plasmático	320	2 recurrencias cuando hubo retraso en la administración de Eculizumab	230
97	No especificado	No	Resistente al recambio plasmático	323	Remisión	238
98	CFH S1191L	Sí (2)	Intolerancia al recambio plasmático	131	Remisión	130
148 a	Ninguna identificada	No	Resistente al recambio plasmático	415	Pérdida injerto	NE
42	CFH	Sí (1)	Resistente al recambio plasmático	500	Remisión	62
69	C3 R570W	Sí (2)	Parcialmente sensible al recambio plasmático	220	Remisión	115
99	CFH E3514Stop	No	Parcialmente sensible al recambio plasmático	565 (diálisis)	Remisión	229
149	Ninguna identificada	Sí (1)	Resistente al recambio plasmático	449 (diálisis)	Recurrencia a los 5 meses de la suspensión de Eculizumab.	NE
43	CFH	No	Parcialmente sensible a la infusión de plasma ^d	220	Pérdida del injerto Remisión (desaparición de lesiones cutáneas)	209
CFB: gen del factor B del complemento; CFH/CFHR1: gen híbrido del complemento resultante de la conversión entre CFH y CFHR1; CFH: gen del factor H del complemento; CFHR1: gen de la proteína 1 relacionada con el factor H del complemento; CFI: gen del factor I del complemento; LDH: lactato deshidrogenasa; MAT: microangiopatía trombótica; NE: no especificado; SHUa: síndrome hemolítico urémico atípico; SHUa: síndrome hemolítico urémico.						
a Recibieron una sola dosis de Eculizumab.						
b Administración de niveles reducidos de Eculizumab.						
c Inicio precoz de Eculizumab (≤ 7 días tras el diagnóstico de SHUa).						
d Sospecha de persistencia de actividad de MAT por la presencia de lesiones cutáneas ulcerosas en las extremidades inferiores.						

que no se observó un descenso $>25\%$ en el número de plaquetas durante al menos las 8 semanas previas a la primera administración de Eculizumab (C08-003). Se hallaron mutaciones genéticas y/o anticuerpos anti-FH en el 76 y el 70% de los pacientes del primer y segundo estudio, respectivamente. Los objetivos principales en ambos estudios fueron: a) la inhibición de la MAT mediada por el complemento (estudio 1: aumento del número de plaquetas; estudio 2: paciente libre de eventos de MAT durante ≥ 12 semanas [no disminución de plaquetas $>25\%$, no TP y no inicio de diálisis]), y b) la normalización hematológica (≥ 2 mediciones consecutivas normales

de plaquetas y LDH, separadas un mínimo de 4 semanas). Los objetivos secundarios incluyeron los cambios en la tasa de intervenciones diarias para MAT (sesiones de IP o RP, diálisis, o ambas, por paciente/día), la función renal, la calidad de vida, la seguridad y la tolerabilidad. La [tabla 7](#) presenta los principales resultados observados a 26 semanas y en los estudios de extensión. Con relación a los objetivos principales, tras 26 semanas de tratamiento, en el estudio 1 el tratamiento con Eculizumab se asoció con un incremento significativo del número de plaquetas desde el nivel basal ($p < 0,001$) y con una tasa de normalización hematológica del

Tabla 7 – Principales resultados de los estudios prospectivos de Eculizumab en pacientes con SHUa

	Semana 26	C08-002 (n = 17) Semana 64	Semana 100	Semana 26	C08-003 (n = 20) Semana 62	Semana 156	C10-003 (n = 22) Semana 26	C10-004 (N = 41) Semana 26
Cambio en el n.º de plaquetas desde el nivel basal ($\times 10^9/l$), media	+73 ^a < 0,001	+91 0,001	+97 < 0,0001	+5 NS	ND	ND	+164 < 0,0001	+135 < 0,0001
Valor de p vs. basal								
Normalización de plaquetas ^b , n.º de pacientes (%)	14 (82)	15 (88)	ND	ND	ND	ND	21 (95)	40 (98)
Libre de eventos de MAT ^c , n.º de pacientes (%)	15 (88)	15 (88)	15 (88)	16 (80) ^a	17 (85)	19 (95)	21 (95)	37 (90)
Normalización hematológica (respuesta hematológica completa) ^d , n.º de pacientes (%)	13 (76)	15 (88)	15 (88)	18 (90)	18 (90)	18 (90)	18 (82)	36 (88)
Tasa de intervención diaria para MAT ^e (n.º eventos/paciente/día)	0,880 < 0,001	0,880 < 0,001	ND	0,230 < 0,001	0,230 < 0,001	ND	ND	ND
Antes de Eculizumab, media								
Con Eculizumab, media								
Valor de p vs. «antes de Eculizumab»								
Respuesta completa para MAT ^f , n.º de pacientes (%)	11 (65)	13 (76)	ND	5 (25)	7 (35)	ND	14 (64) ^a	30 (73) ^a
Evolución de la TFG estimada (ml/min/1,73 m ²)	+32 0,001	+32 < 0,001	+38 $\leq$ 0,05	+6 < 0,001	+9 0,003	+4 NS	+64 < 0,0001	+29 < 0,0001
Valor de p vs. basal								
Reducción $\geq$ 25% de la creatinina sérica, n.º de pacientes (%)	11 (65)	13 (76)	13 (76)	3 (15)	7 (35)	11 (55)	16 (73)	ND
Incremento de la TFG estimada $\geq$ 15 ml/min/1,73 m ² , n.º de pacientes (%)	8 (47)	9 (53)	10 (59)	1 (5)	3 (15)	8 (40)	19 (86)	22 (54)
Libre de diálisis, n.º de pacientes/n.º pacientes en diálisis al inicio del tratamiento (%)	4/5 (80)	4/5 (80)	ND	0/2 (0)	0/2 (0)	ND	9/11 (82)	20/24 (83)
Mejoría de la ERC en al menos un estadio, n.º de pacientes (%)	10 (59)	11 (65)	13 (76)	7 (35)	9 (45)	12 (60)	17 (77)	26 (63)
Reducción de la proteinuria de al menos 1 grado en pacientes con proteinuria basal de grado $\geq$ 1, n.º de pacientes/n.º total de pacientes	12/15	9/11	ND	6/11	7/9	ND	ND	ND
Mejoría de la calidad de vida (cambio en la puntuación del cuestionario), media ^g	+0,32 < 0,001	+0,30 < 0,001	+0,29 < 0,0001	+0,10 < 0,001	+0,13 < 0,001	+0,16 $\leq$ 0,001	+19,7 < 0,0001	+0,23 0,003
Valor de p vs. basal								

EQ-5D: EuroQoL Group 5-Dimension Self-Report Questionnaire; ERC: enfermedad renal crónica; FACIT-F: Functional assessment of chronic illness therapy-fatigue; IP: infusión de plasma; LDH: lactato deshidrogenasa; MAT: microangiopatía trombótica; ND: no disponible; NS: no significativo; RP: recambioplasmático; SHUa: síndrome hemolítico urémico; TGF: tasa de filtrado glomerular-

^a Objetivo principal.

^b Plaquetas $\geq 150 \times 10^9/l$.

^c No disminución de plaquetas > 25%; no terapia plasmática y no inicio de diálisis, durante ≥ 12 semanas.

^d ≥ 2 mediciones consecutivas normales de plaquetas y LDH, separadas un mínimo de 4 semanas.

^e Sesiones de IP de plasma o RP, diálisis, o ambas, por paciente/día.

^f Respuesta hematológica completa y reducción $\geq 25\%$ de la creatinina sérica desde el nivel basal (2 mediciones consecutivas separadas un mínimo de 4 semanas).

^g Se utilizó el cuestionario EQ-5D en todos los estudios, excepto en el estudio C10-003, en el que se utilizó el cuestionario FACIT-F pediátrico.

Adaptado de Legendre et al.⁵, Delmas et al.⁸⁷, Gaber et al.⁸⁸, Fakhouri et al.⁹⁰ y Greenbaum et al.⁹¹.

76%. En el estudio 2, el 80% de los pacientes se encontraban libres de episodios de MAT tras 26 semanas con Eculizumab y el 90% presentaban normalización hematológica. En cuanto a los objetivos secundarios, el tratamiento con Eculizumab se asoció a las 26 semanas con una reducción significativa de la tasa de intervenciones diarias para MAT vs. el nivel basal ($p < 0,001$), así como con una mejoría continuada del FG estimado ($+32 \text{ ml/min/1,73 m}^2$ [$p = 0,001$ vs. basal] y $+6 \text{ ml/min/1,73 m}^2$ [$p < 0,001$ vs. basal] en los estudios 1 y 2, respectivamente), una reducción de la proteinuria ($p < 0,05$) y una reducción de la necesidad de diálisis. Además, cuanto más temprana fue la intervención con Eculizumab en los estudios (menor tiempo de evolución entre la manifestación clínica actual del SHUa y la administración del fármaco), más pronunciada fue la mejoría del FG estimado ($p < 0,05$). Los resultados de los estudios de extensión a uno y 3 años demuestran que el tratamiento a largo plazo con Eculizumab se asocia con el mantenimiento o la mejoría progresiva de la respuesta hematológica y de la función renal^{87,88}. Todos estos resultados positivos con Eculizumab se observaron indistintamente en pacientes con o sin alteraciones genéticas y/o anticuerpos anti-FH.

En general, la tolerabilidad de Eculizumab fue satisfactoria, y únicamente se han reportado 4 casos de efectos adversos graves relacionados con el tratamiento en cada estudio y probablemente en el contexto de la patología de base SHUa (estudio 1: hipertensión maligna², hipertensión severa y bacteriuria asintomática; estudio 2: infección por influenza, peritonitis, esclerosis venosa en el punto de infusión y fiebre Q). Debido a su mecanismo de acción Eculizumab incrementa el riesgo de infección por gérmenes encapsulados, especialmente *Neisseria meningitidis*, por lo que todos los pacientes fueron vacunados contra *Neisseria* (vacuna tetravalente) 14 días antes de iniciar el tratamiento y/o recibieron profilaxis antibiótica, sin observarse ningún caso de meningitis. Tras 3 años, solo un paciente ha fallecido por hemorragia digestiva (no relacionada con Eculizumab).

La seguridad y eficacia del uso de Eculizumab durante el embarazo ha sido recientemente evaluada en pacientes con hemoglobinuria paroxística nocturna. Los datos publicados de 61 mujeres con 75 embarazos en tratamiento con Eculizumab sugieren la buena tolerancia de Eculizumab durante el embarazo, con elevadas tasas de supervivencia fetal y materna (96% y 100%, respectivamente). Se detectó la presencia de Eculizumab en 7 de 20 muestras de sangre de cordón umbilical y en ninguna de las 10 muestras de leche materna analizadas⁸⁹.

Actualmente se encuentran en marcha 2 estudios de fase 3, multicéntricos, prospectivos y abiertos, con Eculizumab en pacientes con SHUa. Uno de ellos incluye pacientes adultos ($n = 41$; C10-004)⁹⁰ y el otro, pacientes pediátricos ($n = 22$; C10-003 22)⁹¹. A diferencia de los estudios anteriores, los nuevos estudios incluyen mayoritariamente pacientes de diagnóstico reciente de SHUa (73%). En el estudio de adultos, el tiempo medio desde el diagnóstico hasta la inclusión fue de ~ 3 semanas y el tiempo medio desde el inicio del cuadro clínico hasta la administración de Eculizumab fue de 2 semanas (el 15% de los pacientes no recibieron TP de forma previa a Eculizumab)⁹⁰. Por su parte, el estudio en pacientes pediátricos incluye pacientes con SHUa ≤ 18 años con un tiempo medio desde el diagnóstico hasta la inclusión de ~ 2 semanas y un

tiempo medio desde el inicio del cuadro clínico hasta la administración de Eculizumab de ~ 1 semana (el 55% no recibió TP)⁹¹. Los resultados de estos estudios a 26 semanas confirman las significativas mejorías hematológicas y de función renal observadas en los estudios iniciales, así como los beneficios del uso temprano de Eculizumab (tabla 7)^{90,91}. El perfil de seguridad fue similar, aunque en el estudio de adultos se han observado 2 casos de meningitis meningocócica (5%). Ambas infecciones pudieron ser manejadas correctamente, y uno de los pacientes continuó con Eculizumab. La supervivencia fue del 100% de los pacientes en ambos estudios.

Con el objetivo de valorar el impacto de Eculizumab sobre los biomarcadores relacionados con MAT y daño endotelial en pacientes con SHUa se obtuvieron muestras de sangre de los pacientes adultos incluidos en el estudio C10-004, a nivel basal (antes de iniciar tratamiento con Eculizumab) y en las visitas siguientes, hasta la semana 49-54 de tratamiento⁹². Se observó que, antes del tratamiento, los pacientes con SHUa (independientemente de la presencia o no de mutaciones relacionadas, de la administración de TP o de los valores hematológicos) presentaban activación del sistema del complemento, junto con parámetros de inflamación, coagulación, activación y daño endotelial y lesión renal. El uso de Eculizumab normalizó los niveles de los biomarcadores relacionados con la activación del complemento y redujo significativamente todos los biomarcadores de inflamación, riesgo trombótico, daño endotelial y orgánico. Eculizumab redujo también los biomarcadores relacionados con la activación de la vía alternativa del complemento y la activación endotelial, si bien los valores de dichos biomarcadores no se normalizaron por completo. Estos hallazgos ponen de manifiesto la persistencia de una disregulación crónica de la activación del complemento en los pacientes con SHUa y de un riesgo continuado de MAT y posible daño orgánico⁹².

Existe también un estudio retrospectivo de 19 pacientes pediátricos con SHUa tratados con Eculizumab en condiciones de práctica clínica durante 28 semanas de media (C09-001)³. En dicho estudio, el 89% de los pacientes normalizaron la cifra de plaquetas y el 68% se mantuvieron libres de episodios de MAT, si bien es necesario tener en cuenta que muchos pacientes se encontraban en remisión hematológica con el tratamiento previo con RP. La tasa de intervenciones para MAT se redujo desde 0,3 por paciente/semana a 0 ($p < 0,0001$). El FG aumentó $\geq 15 \text{ ml/min/1,73 m}^2$ en el 47% de los pacientes, y en el 50% se eliminó la necesidad de diálisis. Los efectos adversos más frecuentes fueron pirexia (47%), diarrea (32%) e infecciones del tracto respiratorio superior (32%).

Recomendaciones para el manejo del síndrome hemolítico urémico atípico

Desde la aprobación en el 2011 en Europa y España de la indicación de Eculizumab para el tratamiento del SHUa por parte de la EMA y la Agencia Española de Medicamentos y Productos Sanitarios (AEMPS)³, Eculizumab ha permitido mejorar sustancialmente el manejo y el pronóstico de los pacientes con SHUa, ya que la indicación aprobada autoriza su uso en primera línea. A continuación se presentan recomendaciones para el tratamiento del SHUa realizadas por los autores del

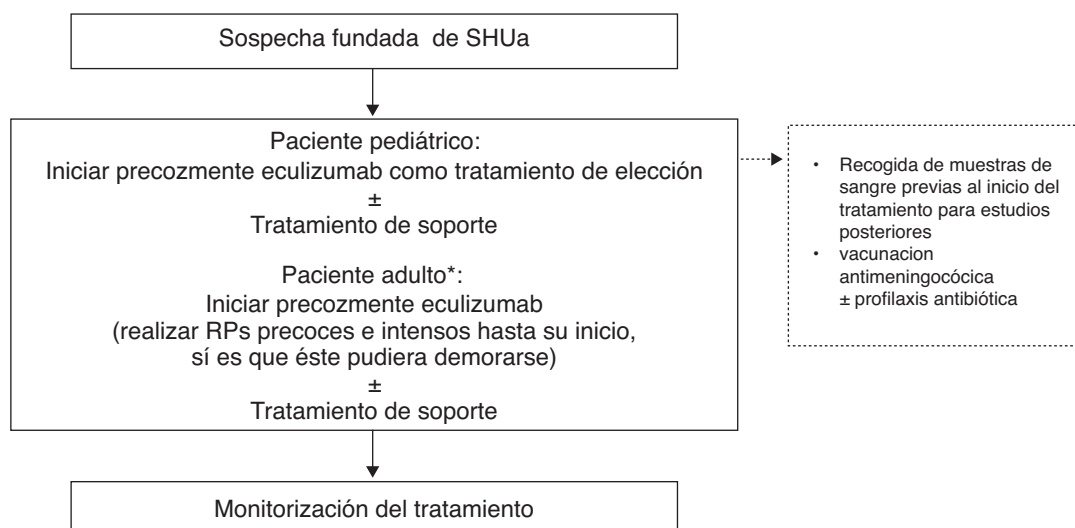

Figura 5 – Tratamiento del síndrome hemolítico urémico atípico.

RP: recambio plasmático; SHUa: síndrome hemolítico urémico atípico.

* Cuando el diagnóstico de SHUa es inequívoco (historia personal o familiar positiva o recurrencia de la enfermedad tras el trasplante renal), debería iniciarse precozmente Eculizumab como tratamiento de elección.

presente documento a partir de las evidencias disponibles y la experiencia clínica acumulada.

Tratamiento del síndrome hemolítico urémico atípico

Considerando las dificultades técnicas de la realización de TP en pacientes pediátricos (por el tamaño corporal) y sus potenciales complicaciones, así como por la superioridad de Eculizumab en la recuperación de la función renal (y el consecuente mejor pronóstico), el uso precoz en primera línea de Eculizumab en esta población está especialmente indicado, evitando la realización de RP. En consecuencia, ante la sospecha fundada de SHUa en un paciente pediátrico se recomienda iniciar precozmente la administración de Eculizumab como tratamiento de elección en primera línea (fig. 5)⁹¹. En los pacientes adultos con sospecha de SHUa se recomienda iniciar precozmente Eculizumab, previo inicio de RP⁹⁰. Los RP solo se recomiendan en adultos cuando el diagnóstico no está claro. Únicamente se podría valorar no utilizar Eculizumab en aquellos casos en los que se observe una recuperación completa hematológica y de la función renal tras el inicio de los RP. En este sentido, el Grupo Francés de Estudio del SHUa recomienda transferir al paciente a Eculizumab cuando tras el quinto RP no se logra normalizar las plaquetas o los niveles de LDH, o reducir la creatinina plasmática $\geq 25\%$ ⁹³. Cuando el diagnóstico de SHUa es inequívoco (historia personal o familiar positiva o recurrencia de la enfermedad tras el TR), el tratamiento de elección es Eculizumab. La precocidad en su administración garantiza la reversibilidad del cuadro hematológico y evita la lesión renal.

Previamente a la administración de Eculizumab, es necesario vacunar a todos los pacientes frente a *N. meningitidis* (preferentemente con vacunas tetravalentes conjugadas frente a los serotipos A, C, Y y W135, y serotipo B). En el supuesto de que la administración de Eculizumab no pueda

ser diferida hasta obtener la respuesta a la vacunación, podrá iniciarse el tratamiento asociado con cobertura antibiótica contra *N. meningitidis* e instaurar profilaxis antibiótica³ según el protocolo del hospital. Considerando la frecuencia más elevada de infección invasiva por meningococo en pacientes pediátricos, y la ausencia de protección contra el serotipo B (que es el más prevalente actualmente tras la vacunación sistemática de la población contra otros serotipos), se recomienda mantener a este grupo de edad con profilaxis antibiótica con penicilina o amoxicilina asociada al tratamiento con Eculizumab², aunque la reciente disponibilidad de la nueva vacuna contra el serotipo B podría modificar estos protocolos de profilaxis. En pacientes adultos se recomienda mantener profilaxis antibiótica mientras se administre Eculizumab según criterio médico y valoración individualizada del paciente. En el caso de pacientes inmunodeprimidos se recomienda valorar el mantenimiento de la profilaxis antibiótica mientras dure el tratamiento con Eculizumab, debido a la menor respuesta a la vacuna que se observa en estos pacientes (especialmente aplicable a la población trasplantada renal). En pacientes pediátricos, la vacunación frente a *Haemophilus influenzae* y neumococo es también necesaria, así como seguir estrictamente las recomendaciones locales vigentes sobre vacunaciones obligatorias para cada grupo de edad.

En caso de respuesta correcta al Eculizumab, se recomienda continuar el tratamiento de forma indefinida, tal y como recomienda la ficha técnica del fármaco³. Actualmente no es posible realizar recomendaciones sobre la duración más adecuada del tratamiento, aunque a medida que se vayan recogiendo experiencias en el uso del fármaco es posible que en el futuro se pueda definir mejor dicha duración y la estrategia terapéutica.

En algún caso específico se podría valorar la retirada-suspensión y/o la individualización de las dosis de

Eculizumab, pero solamente en pacientes de bajo riesgo (con mutación aislada en MCP e historia familiar negativa), siempre de forma individualizada y con un mínimo de 12 meses de tratamiento^{94,95}. En los pacientes en los que se retire el fármaco por indicación clínica deberá realizarse una estrecha monitorización durante un mínimo de 12 semanas para detectar posibles alteraciones sugestivas de MAT y/o la recidiva del proceso^{3,96}. En estos casos deberá valorarse la reintroducción inmediata de Eculizumab^{3,96}.

En los pacientes con SHUa y fracaso renal agudo severo con necesidad de diálisis se recomienda mantener el tratamiento con Eculizumab un mínimo de 3 meses, para valorar la mejora de la función renal. El incremento progresivo de la diuresis con un buen control tensional son parámetros positivos que orientan hacia un control del proceso de MAT y una mejoría de la lesión renal. La biopsia renal en paciente en diálisis puede ayudar a la toma de decisiones respecto a la continuidad del tratamiento. En caso de fracaso del tratamiento y persistencia de la insuficiencia renal con necesidad de diálisis, se aconseja la suspensión del Eculizumab, excepto en pacientes con manifestaciones sistémicas de la enfermedad, donde debería valorarse de manera individual la continuidad del tratamiento.

Cuando se considere la realización de TP en un paciente con SHUa deberá aconsejarse preferiblemente el RP con reposición de FFP (1,5 por volumen de plasma [60-75 ml/kg] por sesión para aportar factores de complemento). Deberían realizarse sesiones hasta la normalización de las plaquetas, cese de la hemólisis y mejoría sostenida de la función renal durante varios días. Posteriormente, se aconseja realizar 5 sesiones semanales durante las 2 primeras semanas y 3 sesiones semanales durante las 2 semanas siguientes, debiéndose valorar individualmente la continuación del tratamiento con RP^{2,82}.

En los pacientes con SHUa con anticuerpos anti-FH en tratamiento con TP se recomienda el uso concomitante de inmunosupresión para frenar la producción de anticuerpos^{19,73,83,84}. La respuesta al tratamiento en estos casos debería monitorizarse en función de la evolución del título de anticuerpos⁷³.

Las medidas de soporte general son imprescindibles para mantener unas condiciones aceptables del paciente en espera de controlar en proceso de MAT. La hipertensión arterial es frecuente en el contexto de SHUa, recomendándose para su tratamiento el uso de fármacos que bloquean la

angiotensina II (IECA o ARAII). El control de la volemia también resulta esencial por la presencia frecuente de hipervolemia y el riesgo de edema agudo de pulmón. Para el tratamiento de la anemia se valorarán transfusiones de concentrados de hemáties y/o el uso de factores estimulantes de la eritropoyesis. Las transfusiones de plaquetas deberán limitarse a plaquetopenias severas ($< 30.000/\text{mm}^3$) o excepcionalmente en el supuesto de hemorragia grave y/o previo a procedimientos invasivos con riesgo de sangrado, ya que pueden empeorar el fenómeno de MAT. Se deberá además intentar identificar y tratar los posibles agentes desencadenantes del SHUa. Se recomienda que los pacientes pediátricos con SHUa sean transferidos a centros especializados de nefrología pediátrica, con personal experimentado y unidad de cuidados intensivos pediátricos, para garantizar su tratamiento adecuado.

Síndrome hemolítico urémico atípico y trasplante

Tratamiento de la recurrencia del síndrome hemolítico urémico atípico en el trasplante renal

En la [tabla 8](#) y en la [figura 6](#) se presentan, respectivamente, los principales criterios clínicos para el diagnóstico diferencial de los distintos tipos de MAT en el TR y un algoritmo de manejo de estas entidades. Ante un paciente trasplantado renal que desarrolle una MAT con antecedentes de episodios de SHUa previos al trasplante, el diagnóstico deberá orientarse hacia una recurrencia de la enfermedad (siendo necesario descartar otras posibles causas).

El tratamiento de la recurrencia del SHUa en un paciente trasplantado renal deberá realizarse en los mismos términos que en el SHUa de riñones nativos mediante la instauración precoz de Eculizumab^{5,42,43,69,90,91,97,100}. Debido al estado de inmunosupresión inducido en los pacientes trasplantados (tratamiento inmunosupresor crónico), se recomienda, además de vacunar frente a la *N. meningitidis*, valorar mantener la profilaxis antibiótica mientras dure el tratamiento con Eculizumab.

En el estudio inicial de Eculizumab en pacientes con MAT progresiva se observó que la recuperación de la función renal tras la introducción del fármaco era significativamente mejor a largo plazo en los pacientes no trasplantados (con SHUa en riñones nativos) en comparación con los pacientes trasplantados renales⁵. Probablemente este resultado se relaciona con

Tabla 8 – Diagnóstico diferencial de la MAT en el paciente trasplantado renal

	MAT <i>de novo</i>	Recurrencia del SHUa
Antecedente de SHU/MAT	No	Sí
Afectación sistémica	No	Frecuente
Intensidad del cuadro clínico	Leve	Grave
Aparición	Progresiva	Abrupta
Intensidad de la MAT hematológica	Baja	Elevada
Agentes causantes/descadenantes	ICN, imTOR Infecciones virales Rechazo humoral	No siempre se hallan factores desencadenantes
Reversibilidad	Sí	No. Pérdida del injerto

ICN: inhibidores de la calcineurina; imTOR: inhibidores de la *mammalian target of Rapamycin*; MAT: microangiopatía trombótica; SHU: síndrome hemolítico urémico; SHUa: síndrome hemolítico urémico atípico.
Adaptado de Zuber et al.⁶⁸.

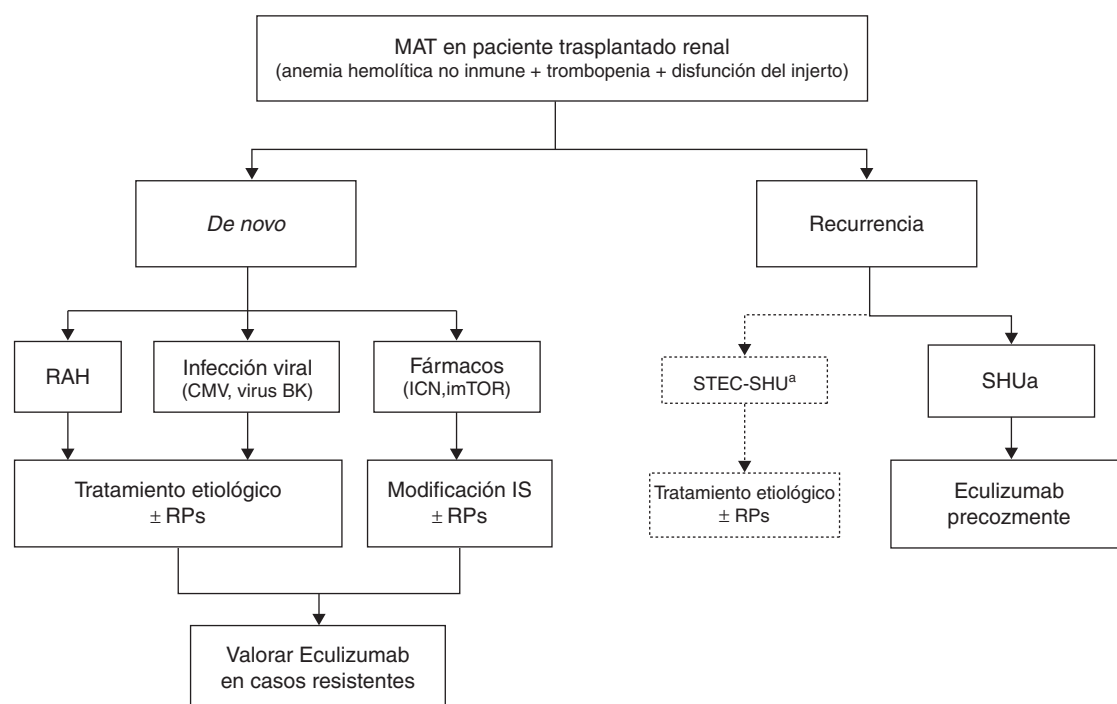

Figura 6 – Tratamiento de la microangiopatía trombótica en el trasplante renal.

CMV: citomegalovirus; ICN: inhibidores de la calcineurina; imTOR: inhibidores de mTOR (*mammalian target of Rapamycin*); IS: inmunosupresión; MAT: microangiopatía trombótica; RAH: rechazo agudo humoral; RP: recambio plasmático; SHU: síndrome hemolítico urémico; SHUa: síndrome hemolítico urémico atípico; STEC: *Escherichia coli* productor de toxina Shiga.

^a La recurrencia del STEC-SHU tras el trasplante renal es una situación muy poco frecuente.

el hecho de que los pacientes trasplantados que se incluyeron en el estudio recibieron Eculizumab más tardíamente que los pacientes no trasplantados (tiempo medio desde el inicio del cuadro clínico hasta la inclusión de 1,71 y 0,67 meses para ambos tipos de pacientes, respectivamente). Esta observación refuerza la necesidad de introducir Eculizumab precozmente ante una recurrencia del SHUa en el TR.

Profilaxis de la recurrencia del síndrome hemolítico urémico atípico tras el trasplante renal

En los últimos años, las perspectivas del TR en los pacientes con IRCT secundaria a SHUa en diálisis han cambiado significativamente, especialmente en los pacientes con alto riesgo de recurrencia de la enfermedad tras el trasplante (pacientes con mutaciones de riesgo y/o con episodios recidivantes de SHUa). La utilización de Eculizumab ha abierto opciones terapéuticas en dichos pacientes, en los que el TR estaba contraindicado por el alto índice de recidiva y el riesgo de pérdida del injerto renal. Actualmente existen 3 opciones terapéuticas para prevenir la recurrencia del SHUa tras el TR: a) la realización de un trasplante combinado hepatorenal; b) el TR simple con uso de TP profiláctica, y 3) el TR simple con uso de Eculizumab profiláctico.

Hasta la fecha se han publicado más de 20 casos de pacientes con SHUa y mutaciones en genes que codifican factores del complemento de síntesis hepática (FH, FB o FI) en los que se ha practicado un trasplante hepático (aislado o combinado con TR) con el objetivo de evitar las consecuencias del defecto genético y prevenir la recurrencia de la enfermedad. Esta

estrategia, combinada con la administración peroperatoria de Eculizumab o de plasma (para eliminar los factores del complemento disfuncionantes durante la cirugía y aportar suficientes factores funcionales hasta la recuperación de la función hepática), ha resultado exitosa en varios casos, observándose una buena función hepática y la ausencia de recurrencia del SHUa en el seguimiento^{70,101-105}. No obstante, debido a la potencial morbilidad relacionada con el trasplante hepático², así como a la dificultad de disponibilidad de órganos y la existencia de alternativas más seguras, se recomienda valorar la indicación del trasplante hepatorenal en pacientes con SHUa únicamente como segunda opción en casos seleccionados. Por otra parte, no se recomienda el trasplante hepático aislado en pacientes con SHUa y riñones funcionales, ya que los riesgos del tratamiento inmunosupresor crónico superan los relacionados con el tratamiento a largo plazo con Eculizumab⁶⁸.

El uso de TP profiláctica en los pacientes con IRCT secundaria a SHUa que reciben un TR simple se ha asociado en varias publicaciones con buenos resultados en términos de prevención de la recurrencia de la enfermedad⁶⁸. A pesar de ello, se han reportado casos de recurrencia del SHUa tras el TR en pacientes de riesgo, incluso con el uso de TP intensiva^{68,100}. Por otra parte, factores como el posible aumento del riesgo de recurrencia de la enfermedad con el progresivo espaciamiento de las sesiones de TP¹⁰⁶ o el impacto sobre la calidad de vida del paciente por la administración de TP a largo plazo (relacionado en gran parte con la necesidad de mantener un acceso vascular) limitan la indicación de esta estrategia⁶⁸.

En los últimos años se han publicado varias experiencias positivas con el uso de Eculizumab profiláctico en pacientes pediátricos con mutación en FH previo a un TR de donante cadáver¹⁰⁷⁻¹¹¹ (tabla 6), sugiriendo que el TR asociado con el uso preventivo de Eculizumab representa una opción eficiente y bien tolerada en estos pacientes⁶⁸. Recientemente, Zuber et al.¹⁰⁰ publicaron una serie de 9 pacientes tratados de forma profiláctica con Eculizumab para prevenir la recurrencia del SHUa en el post-TR¹⁰⁰. Se trata de 6 casos pediátricos y 3 adultos con diferentes mutaciones en la vía alternativa del complemento (5 en FH, uno en C3 y 3 pacientes con genes híbridos resultantes de la recombinación no homóloga entre CFH y CFHR1). Dos pacientes recibieron RP post-TR y posteriormente se transfirieron a Eculizumab, 2 pacientes

recibieron Eculizumab desde la semana previa al trasplante (donante vivo no relacionado; urgencia en donante cadáver) y los 5 restantes recibieron Eculizumab desde el postrasplante inmediato. Excepto un caso en que una trombosis temprana llevó a la pérdida del injerto, los 8 casos restantes presentaron una evolución favorable sin recurrencias tras un seguimiento medio de 14,5 meses (creatinina media: $71,6 \pm 44,8 \mu\text{mol/l}$). Blasco Pelicano et al.¹¹² han publicado el primer caso en nuestro país de uso profiláctico de Eculizumab en una paciente adulta con mutación en el FH, con una correcta evolución y sin signos de recidiva después de 3 años del TR¹¹². En consecuencia, en pacientes con IRCT secundaria a SHUa candidatos a TR se recomienda el uso profiláctico de Eculizumab como primera opción para la prevención de la recurrencia del SHUa

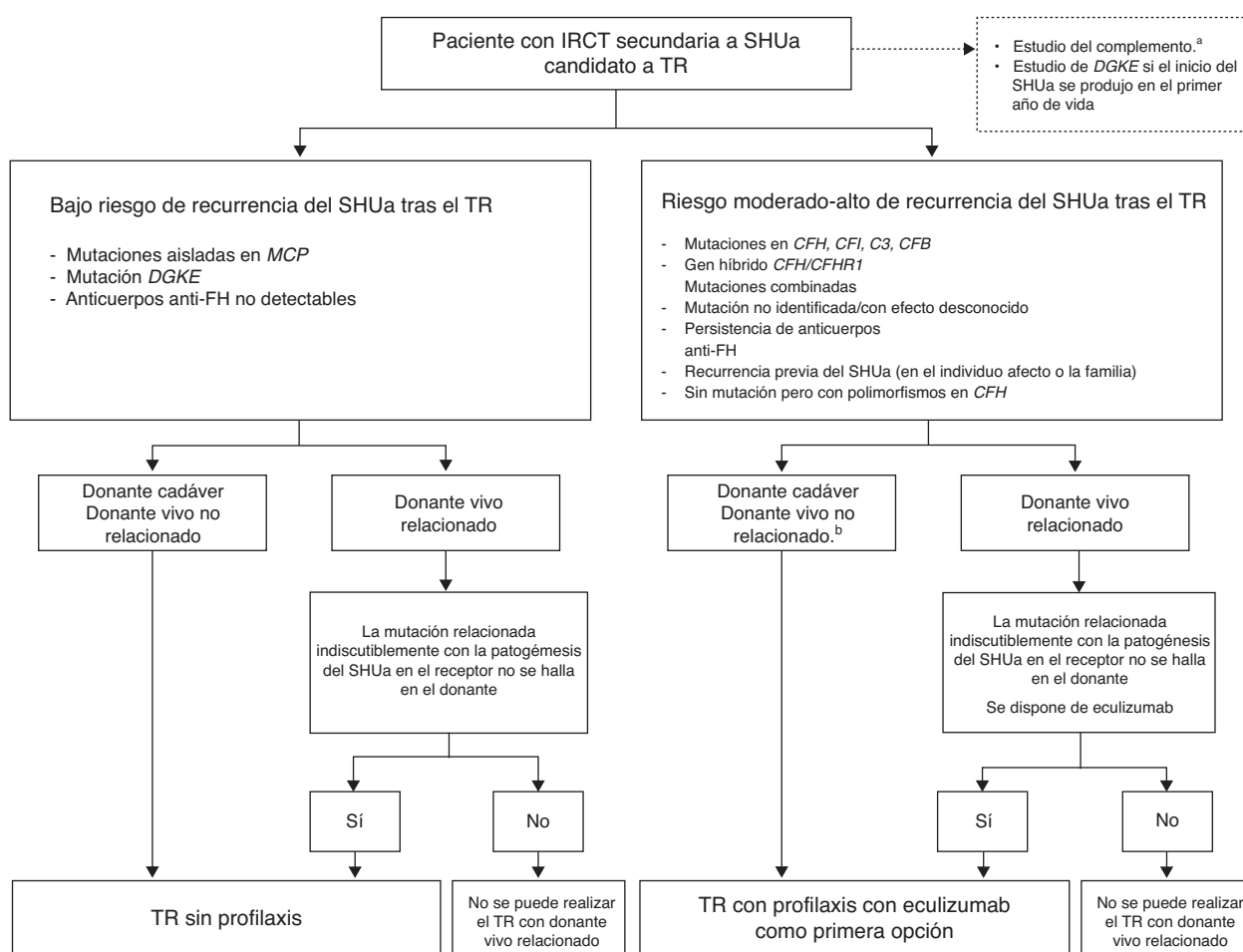

Figura 7 – Recomendaciones de manejo de los pacientes con IRCT secundaria SHUa candidatos a TR. Adaptado de Zuber et al.⁶⁸.

CFB: gen del factor B del complemento; CFH/CFHR1: gen híbrido del complemento resultante de la conversión entre CFH y CFHR1; CFH: gen del factor H del complemento; CFHR1: gen de la proteína 1 relacionada con el factor H del complemento; CFI: gen del factor I del complemento; DGKE: gen de la proteína diacilglicerol quinasa-ε; FH: factor H del complemento; IRCT: insuficiencia renal crónica terminal; MCP: gen de la proteína cofactor de membrana; SHUa: síndrome hemolítico urémico atípico; TR: trasplante renal.

^a Determinación de niveles plasmáticos de C3, C4, FH, FI y FB, así como la expresión de MCP en leucocitos periféricos; estudio genético completo para detectar mutaciones del complemento conocidas (y polimorfismos de riesgo), junto con un cribado para anticuerpos anti-FH.

^b El TR con donante vivo no relacionado se considerará solo si se dispone de Eculizumab.

tras el trasplante^{68,93}. La figura 7 presenta un algoritmo para la valoración previa y el manejo de los pacientes con SHUa candidatos a TR.

Existen también experiencias positivas en la realización de un trasplante hepatorenal con el uso de Eculizumab profiláctico¹⁰⁵, aunque, tal y como se ha comentado, la indicación del trasplante hepatorenal en pacientes con SHUa debería considerarse como segunda opción en casos seleccionados.

Clásicamente se ha considerado contraindicada la donación de vivo para los pacientes con SHUa debido a las elevadas tasas de recurrencia de la enfermedad y de pérdida del injerto, así como por el riesgo de que el donante tenga mutaciones en el sistema del complemento no detectadas que le condicionen el desarrollo posterior de un SHUa^{1,66,113}. Actualmente, los avances realizados en el campo del diagnóstico genético y la disponibilidad de Eculizumab permiten considerar el trasplante de donante vivo relacionado como una opción válida en pacientes con SHUa. En los donantes deberá realizarse siempre un estudio genético-molecular completo, considerándose aptos para la donación únicamente aquellos casos con mutaciones identificadas en el paciente y ausentes en el donante. Por el contrario, si el donante relacionado y el receptor comparten algún factor genético de susceptibilidad para el SHUa, o bien no se detectan mutaciones ni en el receptor ni el donante, no deberá realizarse el trasplante de vivo con donante genéticamente emparentado⁹³. Adicionalmente, el trasplante con donante vivo solo podrá considerarse si se dispone de Eculizumab.

Con relación a la inmunosupresión, no hay protocolos específicos basados en estudios prospectivos para reducir el riesgo de recidiva post-TR. En general se considera que los inhibidores de la calcineurina¹¹⁴ y los inhibidores de mTOR^{68,115} han sido relacionados con el desarrollo de MAT post-TR, observándose además un efecto sinérgico con la combinación de ambos fármacos¹¹⁶. En este sentido, se recomienda hacer un uso cauteloso de estos fármacos en los pacientes trasplantados renales por IRCT secundaria a SHUa. Para ello, puede valorarse la instauración de pautas inmunosupresoras basadas en belatacept, según el riesgo inmunológico del paciente, aunque no existen datos concluyentes en la literatura sobre la mejor estrategia inmunosupresora en la población de riesgo.

Conclusiones

- El SHUa está causado por una desregulación de causa genética o adquirida de la activación de la vía alternativa del sistema del complemento sobre superficies celulares, que condiciona el desarrollo de MAT sistémica. En los últimos años se han caracterizado múltiples mutaciones y polimorfismos en los genes de ciertos factores del complemento que se relacionan con dicha desregulación.
- Clínicamente se caracteriza por la tríada anemia hemolítica microangiopática no inmune, trombocitopenia y disfunción renal aguda, asociada con manifestaciones extrarrenales frecuentemente. Antes de la disponibilidad de Eculizumab, el SHUa se asociaba en general con una elevada mortalidad y/o evolución a IRCT, así como con una elevada recurrencia tras el TR.

- Ante un cuadro clínico sugestivo de MAT, el diagnóstico deberá orientarse hacia SHUa si la prueba de toxina Shiga/STEC es negativa, la actividad plasmática de ADAMTS13 > 5-10% y se descartan formas secundarias de SHU.
- Eculizumab es un anticuerpo monoclonal que inhibe la activación del C5 y la formación del complejo de ataque de membrana, responsable del desarrollo de daño en estructuras propias en el SHUa. En estudios prospectivos en pacientes con SHUa, Eculizumab interrumpió eficazmente el proceso de MAT, asociándose a largo plazo con mejoras significativas hematológicas y de la función renal.
- Los autores del presente documento recomiendan el uso precoz de Eculizumab para el tratamiento del SHUa en pacientes pediátricos y adultos con sospecha clínica de SHUa en riñones nativos, con recurrencia del SHUa tras el TR o con SHUa de novo post-TR.
- Se recomienda el uso profiláctico de Eculizumab para la prevención de la recurrencia del SHUa en pacientes con IRCT secundaria a la enfermedad que reciben un TR de donante vivo o cadavérico.
- Se recomienda valorar el uso de Eculizumab en pacientes con MAT secundarias resistentes al tratamiento habitual.

Aval

Documento avalado por la Sociedad Española de Trasplante (SET), la Sociedad Española de Nefrología (SEN) y la Asociación Española de Nefrología Pediátrica (AENP).

Financiación y agradecimientos

La actividad investigadora del Dr. Rodríguez de Córdoba está financiada por el Ministerio de Economía y Competitividad (SAF2011-26583), la Comunidad de Madrid (S2010/BMD2316), la Unión Europea (EURENomics), la Fundación Renal Iñigo Álvarez de Toledo y el CIBER de enfermedades raras.

Los autores desean agradecer a Alexion Pharmaceuticals el soporte logístico para la realización de las reuniones del Grupo Español de Síndrome Hemolítico Urémico Atípico, así como el soporte editorial por parte de Ogilvy Healthworld.

Conflicto de intereses

La Dra. Ariceta, el Dr. Blasco, el Dr. Campistol, el Dr. Praga, el Dr. Rodríguez de Córdoba, el Dr. Valdés, el Dr. Vilalta y la Dra. Román han desarrollado actividades de consultoría y docencia para Alexion Pharmaceuticals. La Dra. Torra ha formado parte de comités de expertos en SHUa esponsorizados por Alexion Pharmaceuticals. El Dr. Espinosa ha participado en estudios clínicos esponsorizados por Alexion Pharmaceuticals. Ninguna de las actividades mencionadas han influido en la elaboración e interpretación de este manuscrito, siendo los autores del mismo los únicos responsables de los contenidos.

Anexo 1. Recomendaciones para el tratamiento de las formas secundarias de síndrome hemolítico urémico

El manejo de las formas secundarias de SHU deberá basarse en el tratamiento de la etiología primaria de la enfermedad y en la realización de RP. Tal y como se ha comentado, existe en la literatura un número creciente de casos publicados de pacientes con SHU secundario que muestran buena respuesta a Eculizumab, hecho que sugiere que en ciertos pacientes con SHU secundario el complemento juega un papel importante en el desarrollo de MAT^{30-34,117-120}. En consecuencia, en pacientes seleccionados con SHU secundario resistente a las medidas terapéuticas iniciales puede valorarse la administración de Eculizumab, probablemente temporal, como terapia de rescate. Por otra parte, la detección de mutaciones en genes del complemento en pacientes con SHU secundario implica que la enfermedad subyacente es en realidad un SHUa, por lo que el tratamiento de estos pacientes deberá realizarse en los términos descritos en el apartado «Recomendaciones para el manejo del síndrome hemolítico urémico atípico».

Anexo 2. Recomendaciones de interés para el diagnóstico de la alteración genética

Aunque no es necesario para el diagnóstico clínico del SHUa, se recomienda realizar una investigación del complemento

Tabla 9 – Protocolo de recogida de muestras para la realización de estudios del complemento en pacientes con síndrome hemolítico urémico atípico

Si las muestras van a enviarse a un laboratorio de referencia, lo mejor es contactar con el laboratorio antes y seguir sus instrucciones sobre las muestras que necesitan para realizar los ensayos

Si no se dispone de un laboratorio de referencia y lo que se pretende es disponer de muestras almacenadas para su análisis posterior, las muestras que se obtendrán son:

10 ml de sangre con EDTA

10 ml de sangre coagulada, para suero

En caso de que el paciente sea un niño pequeño y no se le puedan extraer 20 ml de sangre, se pueden obtener 2-3 ml de cada una de las muestras (6-9 ml en total)

La sangre con EDTA se debe centrifugar inmediatamente a 3.000 rpm durante 10 min a 4 °C, tras lo cual se recogerá el plasma en un tubo limpio procurando no arrastrar células rojas. Tras etiquetar 5 tubos con el nombre del paciente, la fecha y una indicación de que se trata de plasma EDTA, distribuir el plasma obtenido en esos tubos, congelándolos inmediatamente y manteniéndolos a -80 °C

Después de retirar el plasma, guardar también el pellet celular congelado a -80 °C para una futura extracción de ADN

La sangre coagulada durante una hora a temperatura ambiente se debe centrifugar a 3.000 rpm durante 10 min a 4 °C e inmediatamente separar el suero procurando no arrastrar células rojas en un tubo limpio. Tras etiquetar 5 tubos con el nombre del paciente, la fecha y una indicación de que se trata de suero, distribuir el suero obtenido en esos tubos, congelándolos inmediatamente y manteniéndolos a -80 °C

EDTA: ácido etilendiaminetetraacético.

que incluya los niveles plasmáticos de todos los factores y un estudio genético completo de los pacientes afectados. La recogida de muestras debe realizarse previamente al inicio del tratamiento con recambios de plasma y enviarse a un laboratorio de referencia (tabla 9). Teniendo en cuenta que se han encontrado mutaciones del complemento en pacientes con STEC-SHU y SHU secundarios, se recomienda también en estos pacientes la realización de estudios genéticos de forma individualizada para investigar la posible asociación con alteraciones del complemento/SHUa².

Dado que el diagnóstico genético de los genes del complemento permite estimar de forma individualizada el pronóstico y el riesgo de recurrencia de la enfermedad, se recomienda de modo general. En el caso de que el paciente sea un potencial candidato a TR, el estudio genético es indispensable.

Para la recogida de los datos y la realización de futuros estudios se ha organizado en nuestro país un grupo de trabajo que coordina y asesora online sobre los estudios del complemento en pacientes con SHUa.

Se recomienda la recogida de muestras de los injertos de los pacientes trasplantados renales por SHUa para futuros estudios.

Anexo 3. Recomendaciones para la determinación de ADAMTS13

(tabla 10)

Tabla 10 – Protocolo de recogida y envío de muestras para la determinación de la actividad de ADAMTS13

Extraer la sangre por punción venosa en 2 tubos de citrato de 5 ml

Rotular los tubos con nombre y apellidos del paciente, fecha y hora de extracción

Centrifugar los tubos durante 7 min a 3.500 rpm

Recoger sobrenadante (plasma) en eppendorfs para hacer alícuotas. Evitar recoger parte del precipitado (altera los resultados). Las muestras no se deben congelar nunca antes de realizar este paso

Rotular los nuevos tubos con los mismos datos

Congelar los tubos a -20 °C y enviarlos al laboratorio de referencia. Enviar también un tubo de EDTA de 5 ml (refrigerado)

ADAMTS13: A Disintegrin And Metalloproteinase with a Thrombospondin type 1 motif, member 13; EDTA: ácido etilendiaminetetraacético.

BIBLIOGRAFÍA

- Loirat C, Fremeaux-Bacchi V. Atypical hemolytic uremic syndrome. *Orphanet J Rare Dis*. 2011;6:60.
- Loirat C, Saland J, Bitzan M. Management of hemolytic uremic syndrome. *Presse Med*. 2012;41:e115-35.
- Alexion Pharmaceuticals I. Soliris (eculizumab). Ficha técnica 2012.
- Rother RP, Rollins SA, Mojcik CF, Brodsky RA, Bell L. Discovery and development of the complement inhibitor eculizumab for the treatment of paroxysmal nocturnal hemoglobinuria. *Nat Biotechnol*. 2007;25:1256-64.
- Legendre CM, Licht C, Muus P, Greenbaum LA, Babu S, Bedrosian C, et al. Terminal complement inhibitor

- eculizumab in atypical hemolytic-uremic syndrome. *N Engl J Med*. 2013;368:2169-81.
6. Campistol JM, Arias M, Ariceta G, Blasco M, Espinosa M, Grinyo JM, et al. An update for atypical haemolytic uraemic syndrome: Diagnosis and treatment. A consensus document. *Nefrologia*. 2013;33:27-45.
 7. Furlan M, Robles N, Lammle B. Partial purification and characterization of a protease from human plasma cleaving von Willebrand factor to fragments produced by in vivo proteolysis. *Blood*. 1996;87:4223-34.
 8. Pisoni R, Ruggenti P, Remuzzi G. Drug-induced thrombotic microangiopathy: Incidence, prevention and management. *Drug Saf*. 2001;24:491-501.
 9. Siegler R, Oakes R. Hemolytic uremic syndrome: Pathogenesis, treatment, and outcome. *Curr Opin Pediatr*. 2005;17:200-4.
 10. Oakes RS, Siegler RL, McReynolds MA, Pysher T, Pavia AT. Predictors of fatality in postdiarrheal hemolytic uremic syndrome. *Pediatrics*. 2006;117:1656-62.
 11. Sellier-Leclerc AL, Fremeaux-Bacchi V, Dragon-Durey MA, Macher MA, Niaudet P, Guest G, et al. Differential impact of complement mutations on clinical characteristics in atypical hemolytic uremic syndrome. *J Am Soc Nephrol*. 2007;18:2392-400.
 12. Noris M, Caprioli J, Bresin E, Mossali C, Pianetti G, Gamba S, et al. Relative role of genetic complement abnormalities in sporadic and familial aHUS and their impact on clinical phenotype. *Clin J Am Soc Nephrol*. 2010;5:1844-59.
 13. Sullivan M, Erlic Z, Hoffmann MM, Arbeiter K, Patzer L, Budde K, et al. Epidemiological approach to identifying genetic predispositions for atypical hemolytic uremic syndrome. *Ann Hum Genet*. 2010;74:17-26.
 14. Westra D, Volokhina E, van der Heijden E, Vos A, Huigen M, Jansen J, et al. Genetic disorders in complement (regulating) genes in patients with atypical haemolytic uraemic syndrome (aHUS). *Nephrol Dial Transplant*. 2010;25:2195-202.
 15. Esparza-Gordillo J, Goicoechea de Jorge E, Buil A, Carreras Berge L, Lopez-Trascasa M, Sanchez-Corral P, et al. Predisposition to atypical hemolytic uremic syndrome involves the concurrence of different susceptibility alleles in the regulators of complement activation gene cluster in 1q32. *Hum Mol Genet*. 2005;14:703-12.
 16. Dragon-Durey MA, Blanc C, Marliot F, Loirat C, Blouin J, Sautes-Fridman C, et al. The high frequency of complement factor H related CFHR1 gene deletion is restricted to specific subgroups of patients with atypical haemolytic uraemic syndrome. *J Med Genet*. 2009;46:447-50.
 17. Bienaime F, Dragon-Durey MA, Regnier CH, Nilsson SC, Kwan WH, Blouin J, et al. Mutations in components of complement influence the outcome of factor I-associated atypical hemolytic uremic syndrome. *Kidney Int*. 2010;77:339-49.
 18. Maga TK, Nishimura CJ, Weaver AE, Frees KL, Smith RJ. Mutations in alternative pathway complement proteins in American patients with atypical hemolytic uremic syndrome. *Hum Mutat*. 2010;31:E1445-60.
 19. Dragon-Durey MA, Sethi SK, Bagga A, Blanc C, Blouin J, Ranchin B, et al. Clinical features of anti-factor H autoantibody-associated hemolytic uremic syndrome. *J Am Soc Nephrol*. 2010;21:2180-7.
 20. Caprioli J, Noris M, Brioschi S, Pianetti G, Castelletti F, Bettinaglio P, et al. Genetics of HUS: The impact of MCP, CFH, and IF mutations on clinical presentation, response to treatment, and outcome. *Blood*. 2006;108:1267-79.
 21. Lemaire M, Fremeaux-Bacchi V, Schaefer F, Choi M, Tang WH, Le Quintrec M, et al. Recessive mutations in DGKE cause atypical hemolytic-uremic syndrome. *Nat Genet*. 2013;45:531-6.
 22. Bruneau S, Neel M, Roumenina LT, Frimat M, Laurent L, Fremeaux-Bacchi V, et al. Loss of DGK induces endothelial cell activation and death independently of complement activation. *Blood*. 2015;125:1038-46.
 23. Ozaltin F, Li B, Rauhauser A, An SW, Soylemezoglu O, Gonul II, et al. DGKE variants cause a glomerular microangiopathy that mimics membranoproliferative GN. *J Am Soc Nephrol*. 2013;24:377-84.
 24. Sharma AP, Greenberg CR, Prasad AN, Prasad C. Hemolytic uremic syndrome (HUS) secondary to cobalamin C (cblC) disorder. *Pediatr Nephrol*. 2007;22:2097-103.
 25. Waters AM, Kerecuk L, Luk D, Haq MR, Fitzpatrick MM, Gilbert RD, et al. Hemolytic uremic syndrome associated with invasive pneumococcal disease: the United Kingdom experience. *J Pediatr*. 2007;151:140-4.
 26. Allen U, Licht C. Pandemic H1 N1 influenza A infection and (atypical) HUS — more than just another trigger. *Pediatr Nephrol*. 2011;26:3-5.
 27. Besbas N, Karpman D, Landau D, Loirat C, Proesmans W, Remuzzi G, et al. A classification of hemolytic uremic syndrome and thrombotic thrombocytopenic purpura and related disorders. *Kidney Int*. 2006;70:423-31.
 28. Bitzan M, Schaefer F, Reymond D. Treatment of typical (enteropathic) hemolytic uremic syndrome. *Semin Thromb Hemost*. 2010;36:594-610.
 29. Fakhouri F, Roumenina L, Provot F, Sallee M, Caillard S, Couzi L, et al. Pregnancy-associated hemolytic uremic syndrome revisited in the era of complement gene mutations. *J Am Soc Nephrol*. 2010;21:859-67.
 30. Faguer S, Huart A, Frémeaux-Bacchi V, Ribes D, Chauveau D. Eculizumab and drug-induced haemolytic-uraemic syndrome. *Clin Kidney J*. 2013;6:484-5.
 31. Wilson CH, Brown AL, White SA, Goodship TH, Sheerin NS, Manas DM. Successful treatment of de novo posttransplant thrombotic microangiopathy with eculizumab. *Transplantation*. 2011;92:e42-3.
 32. Jodele S, Fukuda T, Vinks A, Mizuno K, Laskin BL, Goebel J, et al. Eculizumab therapy in children with severe hematopoietic stem cell transplantation-associated thrombotic microangiopathy. *Biol Blood Marrow Transplant*. 2014;20:518-25.
 33. Burwick RM, Feinberg BB. Eculizumab for the treatment of preeclampsia/HELLP syndrome. *Placenta*. 2013;34:201-3.
 34. Hadaya K, Ferrari-Lacraz S, Fumeaux D, Boehlen F, Toso C, Moll S, et al. Eculizumab in acute recurrence of thrombotic microangiopathy after renal transplantation. *Am J Transplant*. 2011;11:2523-7.
 35. George JN, Nester CM. Syndromes of thrombotic microangiopathy. *N Engl J Med*. 2014;371:654-66.
 36. Constantinescu AR, Bitzan M, Weiss LS, Christen E, Kaplan BS, Cnaan A, et al. Non-enteropathic hemolytic uremic syndrome: Causes and short-term course. *Am J Kidney Dis*. 2004;43:976-82.
 37. Neuhaus TJ, Calonder S, Leumann EP. Heterogeneity of atypical haemolytic uraemic syndromes. *Arch Dis Child*. 1997;76:518-21.
 38. Ohanian M, Cable C, Halka K. Eculizumab safely reverses neurologic impairment and eliminates need for dialysis in severe atypical hemolytic uremic syndrome. *Clin Pharmacol*. 2011;3:5-12.
 39. Sallee M, Daniel L, Piercecchi MD, Jaubert D, Fremeaux-Bacchi V, Berland Y, et al. Myocardial infarction is a complication of factor H-associated atypical HUS. *Nephrol Dial Transplant*. 2010;25:2028-32.
 40. Loirat C, Noris M, Fremeaux-Bacchi V. Complement and the atypical hemolytic uremic syndrome in children. *Pediatr Nephrol*. 2008;23:1957-72.

41. Kaplan BS, Garcia CD, Chesney RW, Segar WE, Giugno K, Chem R. Peripheral gangrene complicating idiopathic and recessive hemolytic uremic syndromes. *Pediatr Nephrol*. 2000;14:985-9.
42. Zuber J, le Quintrec M, Sberro-Soussan R, Loirat C, Fremeaux-Bacchi V, Legendre C. New insights into postrenal transplant hemolytic uremic syndrome. *Nat Rev Nephrol*. 2011;7:23-35.
43. Ardissino G, Tel F, Testa S, Marzano AV, Lazzari R, Salardi S, et al. Skin involvement in atypical hemolytic uremic syndrome. *Am J Kidney Dis*. 2014;63:652-5.
44. Law SKA, Reid KBM. *Complement*. Oxford: IRL Press; 1995.
45. Caprioli J, Bettinaglio P, Zipfel PF, Amadei B, Daina E, Gamba S, et al. The molecular basis of familial hemolytic uremic syndrome: Mutation analysis of factor H gene reveals a hot spot in Short Consensus Repeat 20. *J Am Soc Nephrol*. 2001;12:297-307.
46. Fremeaux-Bacchi V, Dragon-Durey MA, Blouin J, Vigneau C, Kuypers D, Boudailliez B, et al. Complement factor I: A susceptibility gene for atypical haemolytic uraemic syndrome. *J Med Genet*. 2004;41:e84.
47. Fremeaux-Bacchi V, Moulton EA, Kavanagh D, Dragon-Durey M-A, Blouin J, Caudy A, et al. Genetic and functional analyses of membrane cofactor protein (CD46) mutations in atypical hemolytic uremic syndrome. *J Am Soc Nephrol*. 2006;17:2017-25.
48. Fremeaux-Bacchi V, Miller EC, Liszewski MK, Strain L, Blouin J, Brown AL, et al. Mutations in complement C3 predispose to development of atypical hemolytic uremic syndrome. *Blood*. 2008;112:4948-52.
49. Goicoechea de Jorge E, Harris CL, Esparza-Gordillo J, Carreras L, Arranz EA, Garrido CA, et al. Gain-of-function mutations in complement factor B are associated with atypical hemolytic uremic syndrome. *Proc Natl Acad Sci U S A*. 2007;104:240-5.
50. Kavanagh D, Kemp EJ, Mayland E, Winney RJ, Duffield JS, Warwick G, et al. Mutations in complement factor I predispose to development of atypical hemolytic uremic syndrome. *J Am Soc Nephrol*. 2005;16:2150-5.
51. Noris M, Brioschi S, Caprioli J, Todeschini M, Bresin E, Porrati F, et al. Familial haemolytic uremic syndrome and an MCP mutation. *Lancet*. 2003;362:1542-7.
52. Pérez-Caballero D, González-Rubio C, Gallardo ME, Vera M, López-Trascasa M, Rodríguez de Córdoba S, et al. Clustering of missense mutations in the C-terminal region of factor h in atypical hemolytic uremic syndrome. *Am J Hum Genet*. 2001;68:478-84.
53. Richards A, Buddles MR, Donne RL, Kaplan BS, Kirk E, Venning MC, et al. Factor H mutations in hemolytic uremic syndrome cluster in exons 18-20, a domain important for host cell recognition. *Am J Hum Genet*. 2001;68:485-90.
54. Richards A, Kemp EJ, Liszewski MK, Goodship JA, Lampe AK, Decorte R, et al. Mutations in human complement regulator, membrane cofactor protein (CD46), predispose to development of familial hemolytic uremic syndrome. *Proc Natl Acad Sci U S A*. 2003;100:12966-71.
55. De Cordoba SR, de Jorge EG. Translational mini-review series on complement factor H: Genetics and disease associations of human complement factor H. *Clin Exp Immunol*. 2008;151:1-13.
56. Dragon-Durey M-A, Loirat C, Cloarec S, Macher M-A, Blouin J, Nivet H, et al. Anti-factor H autoantibodies associated with atypical hemolytic uremic syndrome. *J Am Soc Nephrol*. 2005;16:555-63.
57. Jozsi M, Strobel S, Dahse H-M, Liu W-S, Hoyer PF, Oppermann M, et al. Anti factor H autoantibodies block C-terminal recognition function of factor H in hemolytic uremic syndrome. *Blood*. 2007;110:1516-8.
58. Abarrategui-Garrido C, Martinez-Barricarte R, Lopez-Trascasa M, de Cordoba SR, Sanchez-Corral P. Characterization of complement factor H-related (CFHR) proteins in plasma reveals novel genetic variations of CFHR1 associated with atypical hemolytic uremic syndrome. *Blood*. 2009;114:4261-71.
59. Caprioli J, Castelletti F, Bucchioni S, Bettinaglio P, Bresin E, Pianetti G, et al. Complement factor H mutations and gene polymorphisms in haemolytic uraemic syndrome: The C-257T, the A2089G and the G2881T polymorphisms are strongly associated with the disease. *Hum Mol Genet*. 2003;12:3385-95.
60. Esparza-Gordillo J, Jorge EG, Garrido CA, Carreras L, López-Trascasa M, Sánchez-Corral P, et al. Insights into hemolytic uremic syndrome: Segregation of three independent predisposition factors in a large, multiple affected pedigree. *Mol Immunol*. 2006;43:1769-75.
61. Bresin E, Rurali E, Caprioli J, Sanchez-Corral P, Fremeaux-Bacchi V, Rodriguez de Cordoba S, et al. Combined complement gene mutations in atypical hemolytic uremic syndrome influence clinical phenotype. *J Am Soc Nephrol*. 2013;24:475-86.
62. Delvaeye M, Noris M, de Vriese A, Esmon CT, Esmon NL, del-Favero J, et al. Thrombomodulin mutations in atypical hemolytic-uremic syndrome. *N Engl J Med*. 2009;361:345-57.
63. Bu F, Maga T, Meyer N, Wang K, Thomas C, Nester C, et al. Comprehensive genetic analysis of complement and coagulation genes in atypical hemolytic uremic syndrome. *J Am Soc Nephrol*. 2014;25:55-64.
64. Sanchez-Chinchilla D, Pinto S, Hoppe B, Adragna M, Lopez L, Justa Roldan M, et al. Complement mutations in diacylglycerol kinase- ϵ -associated atypical hemolytic uremic syndrome. *Clin J Am Soc Nephrol*. 2014;9:1611-9.
65. Bresin E, Daina E, Noris M, Castelletti F, Stefanov R, Hill P, et al. Outcome of renal transplantation in patients with non-Shiga toxin-associated hemolytic uremic syndrome: Prognostic significance of genetic background. *Clin J Am Soc Nephrol*. 2006;1:88-99.
66. Loirat C, Fremeaux-Bacchi V. Hemolytic uremic syndrome recurrence after renal transplantation. *Pediatr Transplant*. 2008;12:619-29.
67. Le Quintrec M, Zuber J, Moulin B, Kamar N, Jablonski M, Lionet A, et al. Complement genes strongly predict recurrence and graft outcome in adult renal transplant recipients with atypical hemolytic and uremic syndrome. *Am J Transplant*. 2013;13:663-75.
68. Zuber J, Le Quintrec M, Morris H, Fremeaux-Bacchi V, Loirat C, Legendre C. Targeted strategies in the prevention and management of atypical HUS recurrence after kidney transplantation. *Transplant Rev (Orlando)*. 2013;27:117-25.
69. Al-Akash SI, Almond PS, Savell VH Jr, Gharaybeh SI, Hogue C. Eculizumab induces long-term remission in recurrent post-transplant HUS associated with C3 gene mutation. *Pediatr Nephrol*. 2011;26:613-9.
70. Saland JM, Ruggenti P, Remuzzi G, and the Consensus Study G. Liver-kidney transplantation to cure atypical hemolytic uremic syndrome. *J Am Soc Nephrol*. 2009;20:940-9.
71. Venables JP, Strain L, Routledge D, Bourn D, Powell HM, Warwicker P, et al. Atypical haemolytic uraemic syndrome associated with a hybrid complement gene. *PLoS Med*. 2006;3:e431.
72. Roumenina LT, Jablonski M, Hue C, Blouin J, Dimitrov JD, Dragon-Durey MA, et al. Hyperfunctional C3 convertase leads to complement deposition on endothelial cells and contributes to atypical hemolytic uremic syndrome. *Blood*. 2009;114:2837-45.

73. Le Quintrec M, Zuber J, Noel LH, Thervet E, Fremeaux-Bacchi V, Niaudet P, et al. Anti-factor H autoantibodies in a fifth renal transplant recipient with atypical hemolytic and uremic syndrome. *Am J Transplant*. 2009;9:1223-9.
74. De Serres SA, Isenring P. Athrombocytopenic thrombotic microangiopathy, a condition that could be overlooked based on current diagnostic criteria. *Nephrol Dial Transplant*. 2009;24:1048-50.
75. Burns ER, Lou Y, Pathak A. Morphologic diagnosis of thrombotic thrombocytopenic purpura. *Am J Hematol*. 2004;75:18-21.
76. Levi M. Disseminated intravascular coagulation: What's new? *Crit Care Clin*. 2005;21:449-67.
77. Mannucci PM. Thrombotic thrombocytopenic purpura and the hemolytic uremic syndrome: Much progress and many remaining issues. *Haematologica*. 2007;92:878-80.
78. Alvarez-Larran A, del Rio-Garma J, Pujol M, de la Rubia J, Hernandez-Jodra M, Borrell M, et al. Newly diagnosed versus relapsed idiopathic thrombotic thrombocytopenic purpura: A comparison of presenting clinical characteristics and response to treatment. *Ann Hematol*. 2009;88:973-8.
79. Tsai HM. Pathophysiology of thrombotic thrombocytopenic purpura. *Int J Hematol*. 2010;91:1-19.
80. Contreras E, de la Rubia J, del Rio-Garma J, Díaz-Ricart M, García-Gala JM, Lozano M, por el Grupo Español de Aféresis. Diagnostic and therapeutic guidelines of thrombotic microangiopathies of the Spanish Apheresis Group. *Med Clin (Barc)*. 2015;144, 331.e1- 331.e13.
81. Loirat C, Garnier A, Sellier-Leclerc AL, Kwon T. Plasmatherapy in atypical hemolytic uremic syndrome. *Semin Thromb Hemost*. 2010;36:673-81.
82. Ariceta G, Besbas N, Johnson S, Karpman D, Landau D, Licht C, et al. Guideline for the investigation and initial therapy of diarrhea-negative hemolytic uremic syndrome. *Pediatr Nephrol*. 2009;24:687-96.
83. Boyer O, Balzamo E, Charbit M, Biebuyck-Gouge N, Salomon R, Dragon-Durey MA, et al. Pulse cyclophosphamide therapy and clinical remission in atypical hemolytic uremic syndrome with anti-complement factor H autoantibodies. *Am J Kidney Dis*. 2010;55:923-7.
84. Lionet A, Provôt F, Glowacki F, Frémeaux-Bacchi V, Hazzan M. A case of adult atypical haemolytic uraemic syndrome related to anti-factor H autoantibodies successfully treated by plasma exchange, corticosteroids and rituximab. *NDT Plus*. 2009;2:458-60.
85. Michon B, Moghrabi A, Winikoff R, Barrette S, Bernstein ML, Champagne J, et al. Complications of apheresis in children. *Transfusion*. 2007;47:1837-42.
86. Johnson S, Stojanovic J, Ariceta G, Bitzan M, Besbas N, Frieling M, et al. An audit analysis of a guideline for the investigation and initial therapy of diarrhea negative (atypical) hemolytic uremic syndrome. *Pediatr Nephrol*. 2014;29:1967-78.
87. Delmas Y, Loirat C, Muus P, Legendre C, Douglas K, Hourmant M, et al. Eculizumab (ECU) in atypical Hemolytic Uremic Syndrome (aHUS) Patients (Pts) with long disease duration and Chronic Kidney Disease (CKD): Sustained efficacy at 3 years. *J Am Soc Nephrol*. 2013;24: 822A.
88. Gaber AO, Loirat C, Greenbaum LA, Babu S, Furman R, Sheerin N, et al. Eculizumab (ECU) maintains efficacy in atypical Hemolytic Uremic Syndrome (aHUS) Patients (Pts) with progressing Thrombotic Microangiopathy (TMA): 3-year (Yr) update. *J Am Soc Nephrol*. 2013;24:822A.
89. Kelly RJ, Hochsmann B, Szer J, Kulasekararaj A, de Guibert S, Roth A, et al. Eculizumab in Pregnant Patients with Paroxysmal Nocturnal Hemoglobinuria. *N Engl J Med*. 2015;373:1032-9.
90. Fakhouri F, Hourmant M, Campistol JM, Cataland SR, Espinosa M, Gaber AO, et al. Eculizumab (ECU) inhibits Thrombotic Microangiopathy (TMA) and improves renal function in adult atypical Hemolytic Uremic Syndrome (aHUS) patients (Pts). *J Am Soc Nephrol*. 2013;24:49-50A.
91. Greenbaum LA, Fila M, Tsimaratos M, Ardissino G, Al-Akash SI, Evans J, et al. Eculizumab (ECU) inhibits Thrombotic Microangiopathy (TMA) and improves renal function in pediatric atypical Hemolytic Uremic Syndrome (aHUS) patients (Pts). *J Am Soc Nephrol*. 2013;24:821A.
92. Faas S, Cofiell R, Kukreja A, Bedard K, Yan Y, Mickle A, et al. Reduction of biomarkers related to thrombotic microangiopathy in patients with aHUS treated with eculizumab. *Haematologica*. 2014;99:473.
93. Zuber J, Fakhouri F, Roumenina LT, Loirat C, Fremeaux-Bacchi V. Use of eculizumab for atypical haemolytic uraemic syndrome and C3 glomerulopathies. *Nat Rev Nephrol*. 2012;8:643-57.
94. Fakhouri F, Fremeaux-Bacchi V. Thrombotic microangiopathy: Eculizumab for atypical haemolytic uraemic syndrome: What next? *Nat Rev Nephrol*. 2013;9:495-6.
95. Fakhouri F, Delmas Y, Provot F, Barbet C, Karras A, Makdassi R, et al. Insights from the use in clinical practice of eculizumab in adult patients with atypical hemolytic uremic syndrome affecting the native kidneys: An analysis of 19 cases. *Am J Kidney Dis*. 2014;63:40-8.
96. Ardissino G, Testa S, Possenti I, Tel F, Paglialonga F, Salardi S, et al. Discontinuation of eculizumab maintenance treatment for atypical hemolytic uremic syndrome: A report of 10 cases. *Am J Kidney Dis*. 2014;64:633-7.
97. Legault DJ, Boelkins MR. Successful treatment of aHUS recurrence and arrest of plasma exchange resistant TMA post-renal transplantation with the terminal complement inhibitor eculizumab. *Blood*. 2009;114. Abstr 2421.
98. Davin JC, Gracchi V, Bouts A, Groothoff J, Strain L, Goodship T. Maintenance of kidney function following treatment with eculizumab and discontinuation of plasma exchange after a third kidney transplant for atypical hemolytic uremic syndrome associated with a CFH mutation. *Am J Kidney Dis*. 2010;55:708-11.
99. Durán CE, Blasco M, Maduell F, Campistol JM. Rescue therapy with eculizumab in a transplant recipient with atypical haemolytic uremic syndrome. *Clin Kidney J*. 2012;5:28-30.
100. Zuber J, Quintrec ML, Krid S, Bertoye C, Gueutin V, Lahoche A, et al. Eculizumab for atypical hemolytic uremic syndrome recurrence in renal transplantation. *Am J Transplant*. 2012;12:3337-54.
101. Jalanko H, Peltonen S, Koskinen A, Puntilla J, Isoniemi H, Holmberg C, et al. Successful liver-kidney transplantation in two children with aHUS caused by a mutation in complement factor H. *Am J Transplant*. 2008;8:216-21.
102. Saland JM, Shneider BL, Bromberg JS, Shi PA, Ward SC, Magid MS, et al. Successful split liver-kidney transplant for factor H associated hemolytic uremic syndrome. *Clin J Am Soc Nephrol*. 2009;4:201-6.
103. Haller W, Milford DV, Goodship TH, Sharif K, Mirza DF, McKiernan PJ. Successful isolated liver transplantation in a child with atypical hemolytic uremic syndrome and a mutation in complement factor H. *Am J Transplant*. 2010;10:2142-7.
104. Wilson C, Torpey N, Jaques B, Strain L, Talbot D, Manas D, et al. Successful simultaneous liver-kidney transplant in an adult with atypical hemolytic uremic syndrome associated with a mutation in complement factor H. *Am J Kidney Dis*. 2011;58:109-12.
105. Tran H, Chaudhuri A, Concepcion W, Grimm PC. Use of eculizumab and plasma exchange in successful combined

- liver-kidney transplantation in a case of atypical HUS associated with complement factor H mutation. *Pediatr Nephrol.* 2014;29:477-80.
106. Davin JC, Buter N, Groothoff J, van Wijk J, Bouts A, Strain L, et al. Prophylactic plasma exchange in CD46-associated atypical haemolytic uremic syndrome. *Pediatr Nephrol.* 2009;24:1757-60.
 107. Zimmerhackl LB, Hofer J, Cortina G, Mark W, Wurzner R, Jungraithmayr TC, et al. Prophylactic eculizumab after renal transplantation in atypical hemolytic-uremic syndrome. *N Engl J Med.* 2010;362:1746-8.
 108. Weitz M, Amon O, Bassler D, Koenigsrainer A, Nadalin S. Prophylactic eculizumab prior to kidney transplantation for atypical hemolytic uremic syndrome. *Pediatr Nephrol.* 2011;26:1325-9.
 109. Nester C, Stewart Z, Myers D, Jetton J, Nair R, Reed A, et al. Pre-emptive eculizumab and plasmapheresis for renal transplant in atypical hemolytic uremic syndrome. *Clin J Am Soc Nephrol.* 2011;6:1488-94.
 110. Krid S, Roumenina L, Beury D, Charbit M, Boyer O, Fremaux-Bacchi V, et al. Renal transplantation under prophylactic eculizumab in atypical hemolytic uremic syndrome with CFH/CFHR1 hybrid protein. *Am J Transplant.* 2012;12:1938-44.
 111. Roman-Ortiz E, Mendizabal Oteiza S, Pinto S, Lopez-Trascasa M, Sanchez-Corral P, Rodriguez de Cordoba S. Eculizumab long-term therapy for pediatric renal transplant in aHUS with CFH/CFHR1 hybrid gene. *Pediatr Nephrol.* 2014;29:149-53.
 112. Blasco Pelicano M, Rodríguez de Córdoba S, Diekmann F, Saiz M, Herrero S, Oppenheimer F, et al. Anti-C5 as prophylactic therapy in atypical hemolytic uremic syndrome in living-related kidney transplantation. *Transplantation.* 2013;96:e26-9.
 113. Donne RL, Abbs I, Barany P, Elinder C-G, Little M, Conlon P, et al. Recurrence of hemolytic uremic syndrome after live related renal transplantation associated with subsequent de novo disease in the donor. *Am J Kidney Dis.* 2002;40: E22-E22.
 114. Naesens M, Kuypers DR, Sarwal M. Calcineurin inhibitor nephrotoxicity. *Clin J Am Soc Nephrol.* 2009;4:481-508.
 115. Reynolds JC, Agodoa LY, Yuan CM, Abbott KC. Thrombotic microangiopathy after renal transplantation in the United States. *Am J Kidney Dis.* 2003;42:1058-68.
 116. Robson M, Cote I, Abbs I, Koffman G, Goldsmith D. Thrombotic micro-angiopathy with sirolimus-based immunosuppression: potentiation of calcineurin-inhibitor-induced endothelial damage. *Am J Transplant.* 2003;3:324-7.
 117. Murphy T, Maw D, Besser M, Sureda S. The successful treatment of transplant-associated thrombotic microangiopathy with eculizumab P632. *Bone Marrow Transplant.* 2012;47:S1-S27.
 118. Chandran S, Baxter-Lowe L, Olson JL, Tomlanovich SJ, Webber A. Eculizumab for the treatment of de novo thrombotic microangiopathy post simultaneous pancreas-kidney transplantation — a case report. *Transplant Proc.* 2011;43:2097-101.
 119. Safa K, Logan MS, Batal I, Gabardi S, Rennke HG, Abdi R. Eculizumab for drug-induced de novo post-transplantation thrombotic microangiopathy: A case report. *Clin Nephrol.* 2015;83:125-9.
 120. Peffault de Latour R, Xhaard A, Fremaux-Bacchi V, Coppo P, Fischer AM, Helley D, et al. Successful use of eculizumab in a patient with post-transplant thrombotic microangiopathy. *Br J Haematol.* 2013;161:279-80.
 121. Gruppo RA, Rother RP. Eculizumab for congenital atypical hemolytic-uremic syndrome. *N Engl J Med.* 2009;360:544-6.
 122. Gruppo RA, Dixon BP. Long-term outcome in a pediatric patient with atypical hemolytic uremic syndrome (aHUS) with sustained eculizumab (ECU) treatment. *Blood.* 2011;118. Abstr 4682.
 123. Fremont OT, Gordon CA, Hand MM. Eculizumab treatment for aHUS in a child with positive family history. *J Am Soc Nephrol.* 2009;20:988 A. Abstr PUB715.
 124. Mache CJ, Acham-Roschitz B, Fremaux-Bacchi V, Kirschfink M, Zipfel PF, Roedl S, et al. Complement inhibitor eculizumab in atypical hemolytic uremic syndrome. *Clin J Am Soc Nephrol.* 2009;4:1312-6.
 125. Kose O, Zimmerhackl LB, Jungraithmayr T, Mache C, Nurnberger J. New treatment options for atypical hemolytic uremic syndrome with the complement inhibitor eculizumab. *Semin Thromb Hemost.* 2010;36:669-72.
 126. Lapeyraque AL, Fremaux-Bacchi V, Robitaille P. Efficacy of eculizumab in a patient with factor-H-associated atypical hemolytic uremic syndrome. *Pediatr Nephrol.* 2011;26: 621-4.
 127. Prescott HC, Wu HM, Cataland SR, Baiocchi RA. Eculizumab therapy in an adult with plasma exchange-refractory atypical hemolytic uremic syndrome. *Am J Hematol.* 2010;85:976-7.
 128. Ohanian M, Cable C, Halka K. Reduced dose maintenance eculizumab in atypical hemolytic uremic syndrome (aHUS): An update on a previous case report. *Clin Pharmacol.* 2011;3:45-50.
 129. Tschumi S, Gugger M, Bucher BS, Riedl M, Simonetti GD. Eculizumab in atypical hemolytic uremic syndrome: Long-term clinical course and histological findings. *Pediatr Nephrol.* 2011;26:2085-8.
 130. Dorresteyn EM, van de Kar NC, Cransberg K. Eculizumab as rescue therapy for atypical hemolytic uremic syndrome with normal platelet count. *Pediatr Nephrol.* 2012;27: 1193-5.
 131. Kim JJ, Waller SC, Reid CJ. Eculizumab in atypical haemolytic-uraemic syndrome allows cessation of plasma exchange and dialysis. *Clin Kidney J.* 2012;5:34-6.
 132. Garjau M, Azancot M, Ramos R, Sánchez-Corral P, Montero MA, Serón D. Early treatment with eculizumab in atypical haemolytic uraemic syndrome. *Clin Kidney J.* 2012;5:31-3.
 133. Ariceta G, Arrizabalaga B, Aguirre M, Morteruel E, Lopez-Trascasa M. Eculizumab in the treatment of atypical hemolytic uremic syndrome in infants. *Am J Kidney Dis.* 2012;59:707-10.
 134. Vilalta R, Lara E, Madrid A, Chocron S, Munoz M, Casquero A, et al. Long-term eculizumab improves clinical outcomes in atypical hemolytic uremic syndrome. *Pediatr Nephrol.* 2012;27:2323-6.
 135. Carr R, Cataland SR. Relapse of aHUS after discontinuation of therapy with eculizumab in a patient with aHUS and factor H mutation. *Ann Hematol.* 2013;92:845-6.
 136. Thajudeen B, Sussman A, Bracamonte E. A case of atypical hemolytic uremic syndrome successfully treated with eculizumab. *Case Rep Nephrol Urol.* 2013;3:139-46.
 137. Malina M, Gulati A, Bagga A, Majid MA, Simkova E, Schaefer F. Peripheral gangrene in children with atypical hemolytic uremic syndrome. *Pediatrics.* 2013;131:e331-5.
 138. Giordano M, Castellano G, Messina G, Divella C, Bellantuono R, Puteo F, et al. Preservation of renal function in atypical hemolytic uremic syndrome by eculizumab: A case report. *Pediatrics.* 2012;130:e1385-8.
 139. Povey H, Vundru R, Junglee N, Jibani M. Renal recovery with eculizumab in atypical hemolytic uremic syndrome following prolonged dialysis. *Clin Nephrol.* 2013;82:326-31.
 140. Salem G, Flynn JM, Cataland SR. Profound neurological injury in a patient with atypical hemolytic uremic syndrome. *Ann Hematol.* 2013;92:557-8.

141. Gilbert RD, Fowler DJ, Angus E, Hardy SA, Stanley L, Goodship TH. Eculizumab therapy for atypical haemolytic uraemic syndrome due to a gain-of-function mutation of complement factor B. *Pediatr Nephrol.* 2013;28:1315-8.
142. Ardissino G, Wally Ossola M, Baffero GM, Rigotti A, Cugno M. Eculizumab for atypical hemolytic uremic syndrome in pregnancy. *Obstet Gynecol.* 2013;122:487-9.
143. Delmas Y, Bordes C, Loirat C, Fremeaux-Bacchi V, Combe C. Post-partum atypical haemolytic-uraemic syndrome treated with eculizumab: terminal complement activity assessment in clinical practice. *Clin Kidney J.* 2013;6:234-44.
144. Zschiedrich S, Prager EP, Kuehn EW. Successful treatment of the postpartum atypical hemolytic uremic syndrome with eculizumab. *Ann Intern Med.* 2013;159:76.
145. Nürnberger J, Philipp T, Witzke O, Saez AO, Vester U, Baba HA, et al. Eculizumab for atypical hemolytic uremic syndrome. *N Engl J Med.* 2009;360:542-4.
146. Chatelet V, Lobbedez T, Fremeaux-Bacchi V, Ficheux M, Ryckelynck JP, Hurault de Ligny B. Eculizumab: Safety and efficacy after 17 months of treatment in a renal transplant patient with recurrent atypical hemolytic-uremic syndrome: Case report. *Transplant Proc.* 2010;42:4353-5.
147. Chatelet V, Fremeaux-Bacchi V, Lobbedez T, Ficheux M, Hurault de Ligny B. Safety and long-term efficacy of eculizumab in a renal transplant patient with recurrent atypical hemolytic-uremic syndrome. *Am J Transplant.* 2009;9:2644-5.
148. Larrea CF, Cofan F, Oppenheimer F, Campistol JM, Escolar G, Lozano M. Efficacy of eculizumab in the treatment of recurrent atypical hemolytic-uremic syndrome after renal transplantation. *Transplantation.* 2010;89:903-4.
149. Alachkar N, Bagnasco SM, Montgomery RA. Eculizumab for the treatment of two recurrences of atypical hemolytic uremic syndrome in a kidney allograft. *Transpl Int.* 2012;25:e93-5.